

Nombre del Prestador :	ROBLES MEDRANDA CARLOS ANTONIO
Seguro	INSTITUTO ECUATORIANO DE SEGURIDAD SOCIAL
Nombre del Paciente	ORTIZ ROSALES JANINA DEL CARMEN
Cedula de identidad	1307452209
Historia Clinica	52209
Fecha de Ingreso	2025-10-16
Fecha de Egreso	2025-10-17
Procedimiento	ENDOSCOPIA DIGESTIVA ALTA+BIOPSIA, COLONOSCOPIA+POLIPECTOMIA+BIOPSIA
Diagnostico	(K295) GASTRITIS CRONICA, NO ESPECIFICADA
PLANILLA DE CARGOS DEL PROVEEDOR(CONSULTA EXTERNA, HOSPITALIZACION Y EMERGENCIA)	

HONORARIOS MEDICOS									
Fecha	Codigo	Descripcion	Cantidad	Valor Unitario	Subtotal	10%	Iva	Total	
2025-10-16	70200003	ENDOSCOPIA DIGESTIVA ALTA CON BIOPSIA	1	\$230,51	\$230,51	\$0,00	\$0,0000	\$230,51	
2025-10-17	99203	VISITA EN LA OFICINA DE UN NUEVO PACIENTE, QUE REQUIERE DE TRES COMPONENTES: 1.- HISTORIA DETALLADA 2.- EXAMEN DETALLADO 3.- DECISION MEDICA DE BAJA COMPLEJIDAD TIEMPO DE DURACION 30 MINUTOS	1	\$18,76	\$18,76	\$0,00	\$0,0000	\$18,76	
2025-10-17	93000	ELECTROCARDIOGRAMA, 12 DERIVACIONES, DE RutINA, CON INTERPRETACION Y REPORTE.	1	\$10,61	\$10,61	\$0,00	\$0,0000	\$10,61	
2025-10-17	45385	COLONOSCOPIA, FLEXIBLE, PROXIMAL AL ANGULO ESPLENICO, DIAGNOSTICA, CON O SIN TOMA DE MUESTRAS, POR CEPILLADO O LAVADO, CON EXTRACCION DE TUMOR(ES), POLIPO(S), U OTRAS LESION(ES) CON TECNICA DE LAZO	1	\$128,24	\$128,24	\$0,00	\$0,0000	\$128,24	
2025-10-17	45385	COLONOSCOPIA, FLEXIBLE, PROXIMAL AL ANGULO ESPLENICO, DIAGNOSTICA, CON O SIN TOMA DE MUESTRAS, POR CEPILLADO O LAVADO, CON EXTRACCION DE TUMOR(ES), POLIPO(S), U OTRAS LESION(ES) CON TECNICA DE LAZO	1	\$60,60	\$60,60	\$0,00	\$0,0000	\$60,60	
2025-10-17	45385	TIEMPO DE ANESTESIA	2	\$12,12	\$24,24	\$0,00	\$0,0000	\$24,24	
2025-10-17	45384	COLONOSCOPIA, FLEXIBLE, PROXIMAL AL ANGULO ESPLENICO, DIAGNOSTICA, CON O SIN TOMA DE MUESTRAS, POR CEPILLADO O LAVADO, CON EXTRACCION DE TUMOR(ES), POLIPO(S), U OTRAS LESION(ES) CON FORCEPS DE BIOPSIA CALIENTE, O CAUTERIO BIPOLAR	1	\$59,31	\$59,31	\$0,00	\$0,0000	\$59,31	
2025-10-17	45380	COLONOSCOPIA, FLEXIBLE, PROXIMAL AL ANGULO ESPLENICO, DIAGNOSTICA, CON O SIN TOMA DE MUESTRAS, POR CEPILLADO O LAVADO, CON BIOPSIA, UNICA O MULTIPLE	1	\$52,90	\$52,90	\$0,00	\$0,0000	\$52,90	
Total			HONORARIOS MEDICOS						\$585,17

MEDICINAS - VALOR AL ORIGEN									
Fecha	Codigo	Descripcion	Cantidad	Valor Unitario	Subtotal	10%	Iva	Total	
2025-10-17		LACTATO RINGER LIQUIDO PARENTERAL PARA INFUSION ND 1000 ML. PRESENT. 1000 ML (1000ML)	1	\$1,93	\$1,93	\$0,00	\$0,0000	\$1,93	
2025-10-17		PROPOFOL LIQUIDO PARENTERAL EMULSION INYECTABLE 10 MG / ML AMPOLLA/FRASCO. PRESENT. 200MG/20 ML	20	\$1,04	\$20,80	\$0,00	\$0,0000	\$20,80	
2025-10-17		FENTANILO LIQUIDO PARENTERAL SOLUCION INYECTABLE 0,05MG/10ML	1	\$0,25	\$0,25	\$0,00	\$0,0000	\$0,25	
2025-10-17		LIDOCAINA (SIN EPINEFRINA) LIQUIDO PARENTERAL SOLUCION INYECTABLE 2% PRESENT. 10 ML	1	\$1,32	\$1,32	\$0,00	\$0,0000	\$1,32	
2025-10-17		OMEPRAZOL SOLIDO PARENTERAL 40 MG	1	\$5,46	\$5,46	\$0,00	\$0,0000	\$5,46	
2025-10-17		ONDANSETRON LIQUIDO PARENTERAL SOLUCION INYECTABLE 8MG PRESENT.8MG/4ML	1	\$3,02	\$3,02	\$0,00	\$0,0000	\$3,02	
2025-10-17		BUTIL ESCOPOLAMINA (N-BUTILBROMURO DE HIOSCINA) - LIQUIDO PARENTERAL SOLUCION INYECTABLE 20MG / ML PRESENT.20MG	1	\$1,27	\$1,27	\$0,00	\$0,0000	\$1,27	
2025-10-17		CLORURO DE SODIO LIQUIDO PARENTERAL SOLUCION PARA INFUSION 0,9 % 1000 ML , PRESENT 1000 ML	1	\$1,93	\$1,93	\$0,00	\$0,0000	\$1,93	
Total			MEDICINAS - VALOR AL ORIGEN						\$35,98

INSUMOS - VALOR AL ORIGEN								
Fecha	Codigo	Descripcion	Cantidad	Valor Unitario	Subtotal	10%	Iva	Total
2025-10-17		OXIGENO LITROS MINUTO	150	\$0,01	\$1,50	\$0,00	\$0,0000	\$1,50
2025-10-17		Pinza de Biopsia Estandar 2.3mm, Long 2300, S/ Aguja canal de trabajo 2.8 . Estéril. Descartable	1	\$95,00	\$104,50	\$9,50	\$15,6750	\$120,18
2025-10-17		Aguja de Esclerosis 22 G Long 4mm/ Diam catéter 2.3mm Long 2300 Estéril. Descartable	1	\$170,00	\$187,00	\$17,00	\$28,0500	\$215,05
2025-10-17		CAP REVEAL 12.4 MM DESCARTABLE	1	\$20,00	\$22,00	\$2,00	\$3,3000	\$25,30
2025-10-17		ASAS PPOLIPECTOMIA MULTIPLE STANDARD DESCARTABLE	1	\$35,00	\$38,50	\$3,50	\$5,7750	\$44,28
2025-10-17		JERINGAS DE 10 ML DESCARTABLE	2	\$0,11	\$0,24	\$0,02	\$0,0360	\$0,28
2025-10-17		JERINGAS DE 20 ML DESCARTABLE	2	\$0,18	\$0,40	\$0,04	\$0,0600	\$0,46
2025-10-17		BATA PACIENTE DESCARTABLE	1	\$1,20	\$1,32	\$0,12	\$0,1980	\$1,52
2025-10-17		BATA QUIRURGICA M DESCARTABLE	3	\$1,30	\$4,29	\$0,39	\$0,6435	\$4,93
2025-10-17		GORRO QUIRURGICOS DESCARTABLE	4	\$0,02	\$0,08	\$0,01	\$0,0120	\$0,09
2025-10-17		MASCARILLA QUIRURGICAS DESCARTABLE	4	\$0,02	\$0,08	\$0,01	\$0,0120	\$0,09
2025-10-17		ZAPATONES DESCARTABLE	8	\$0,20	\$1,76	\$0,16	\$0,2640	\$2,02
2025-10-17		GUANTES MANEJO M-S DESCARTABLE	6	\$0,07	\$0,48	\$0,04	\$0,0720	\$0,55
2025-10-17		TEGADERM APOSITO DE FIJACION DESCARTABLE	1	\$0,70	\$0,77	\$0,07	\$0,1155	\$0,89
2025-10-17		CATETER N°20 DESCARTABLE	1	\$0,75	\$0,83	\$0,08	\$0,1245	\$0,95
2025-10-17		ELECTRODOS 3M DESCARTABLE	1	\$0,28	\$0,31	\$0,03	\$0,0465	\$0,36
Total			INSUMOS - VALOR AL ORIGEN					\$418,44

LABORATORIO								
Fecha	Codigo	Descripcion	Cantidad	Valor Unitario	Subtotal	10%	Iva	Total
2025-10-17	280009	OTROS DE MENOR COMPLEJIDAD	3	\$28,69	\$86,07	\$0,00	\$0,0000	\$86,07
Total			LABORATORIO					\$86,07

IMAGEN(*)									
Fecha	Codigo	Descripcion	Cantidad	Valor Unitario	Subtotal	10%	Iva	Total	
Total			IMAGEN(*)						\$0,00

SERVICIOS INSTITUCIONALES								
Fecha	Codigo	Descripcion	Cantidad	Valor Unitario	Subtotal	10%	Iva	Total
2025-10-17	395162	DERECHOS DE SALA INST. SEGUNDO NIVEL	1	\$46,90	\$46,90	\$0,00	\$0,0000	\$46,90
2025-10-17	395272	SALA DE RECUPERACION. INSTITUCIONES SEGUNDO NIVEL	1	\$26,80	\$26,80	\$0,00	\$0,0000	\$26,80
Total			SERVICIOS INSTITUCIONALES					\$73,70

EQUIPOS ESPECIALES									
Fecha	Codigo	Descripcion	Cantidad	Valor Unitario	Subtotal	10%	Iva	Total	
			Total	EQUIPOS ESPECIALES					\$0,00
			TOTAL LIQUIDACION						\$1 199,36



.....
DRA. AURA EDITH ZAMBRANO PAREDES
C.I. 0926862152
JEFE DE CONVENIOS PÚBLICOS
DR. CARLOS ANTONIO ROBLES MEDRANDA
PRESTADOR EXTERNO

SERVICIO GASTROENTEROLOGIA	Fecha de Elaboración:	2025-10-17
	Área-Proceso:	AUDITORIA MEDICA
INFORME TÉCNICO-MÉDICO PARA LA JUSTIFICACIÓN DE PRESTACIONES ADICIONALES A LAS AUTORIZADAS		Página: 1

DATOS GENERALES	
NOMBRES Y APELLIDOS DE PACIENTE:	JANINA DEL CARMEN ORTIZ ROSALES
CÉDULA DE IDENTIDAD:	1307452209
CÓDIGO DE VALIDACIÓN QUE AUTORIZÓ PRESTACIÓN:	CVA04092025JKAS0315
FECHA DE INGRESO DEL PACIENTE:	2025-10-17
MÉDICO SOLICITANTE:	ROBLES MEDRANDA CARLOS ANTONIO
ESPECIALIDAD / SUBESPECIALIDAD:	GASTROENTEROLOGO

DIAGNÓSTICOS (CIE-10):	
DIAGNÓSTICO(S) QUE JUSTIFICARON EL CÓDIGO DE VALIDACIÓN:	K635 POLIPO DEL COLON
DIGANÓSTICOS ACTUALES QUE JUSTIFICARÁN LA PRESTACIÓN ADICIONAL:	K635 POLIPO DEL COLON

CUADRO CLÍNICO DEL PACIENTE QUE JUSTIFICARÁ PRESTACIÓN ADICIONAL	
PACIENTE FEMENINO DE 53 AÑOS DE EDAD , ANTECEDENTE DE GAVE + COAGULACION PLASTA ARGON 2016 , REFIERE CUADRO POR EPIGASTRALGIA , PIROSIS , DISTENSION ABDOMINAL , GASES ABUNDANTES , ALTERACION DEL HABITO EVACUATORIO CON TENDENCIA A ESTREÑIMIENTO , REFIERE ESPORADICAMENTE SANGRADO EN POCA CANTIDAD EN LA DEPOSICION POSTERIOR AL ASEO , NO PERDIDA DE PESO . EDA: 2019 EDA + ECTASIAS VASCULARES ANTRALES (GAVE) COAGULACION CON LASER ARGON PLASMAAPP: HTA APF: NO REFIERE APQX: CESAREA X2 ALERGIAS: NO LABORATORIOS PRE QUIRURGICOS OK RIESGO QUIRÚRGICO I/IV, Diagnostico: K635 POLIPO DEL COLON Conclusion: -POLIPO DE CIEGO (1) + POLIPECTOMIA CON PINZA DE BIOPSIA -POLIPO DE COLON DESCENDENTE (1) + POLIPECTOMIA CON ASA CALIENTE + INYECTOR ENDOSCOPICO DE ESCLEROTERAPIA DESCARTABLE.	

PROTOCOLOS UTILIZADOS QUE JUSTIFICAN LA PRESTACIÓN ADICIONAL REALIZADA:					
NO.	PROTOCOLOS	TIPO * (SELECCIONE CON UNA X)			OBSERVACIONES
		NAC	INTERN.	MBE	
1	The role of early colonoscopy in patients presenting with acute lower gastrointestinal bleeding: a systematic review and meta-analysis.		X	X	https://www.ncbi.nlm.nih.gov/pubmed/29487627#
2	Guía de práctica clínica (GPC) para la detección temprana, diagnóstico, tratamiento, seguimiento y rehabilitación de pacientes con diagnóstico de cáncer de colon y recto		X		Sistema General de Seguridad Social en Salud – Colombia Guía Completa
3	The role of endoscopy in the management of choledocholithiasis		X		Maple JT, Fisher L, Fukami N, Hwang JH, Jain R, Jue T, et al. The role of endoscopy in the management of choledocholithiasis. Gastrointest Endosc. 2011;74(4):731–44.
4	The role of early colonoscopy in patients presenting with acute lower gastrointestinal bleeding: a systematic review and meta-analysis.		X	X	https://www.ncbi.nlm.nih.gov/pubmed/29487627#
5	Guía de práctica clínica (GPC) para la detección temprana, diagnóstico, tratamiento, seguimiento y rehabilitación de pacientes con diagnóstico de cáncer de colon y recto		X		Sistema General de Seguridad Social en Salud – Colombia Guía Completa
*TIPO: NACIONALES (NAC), INTERNACIONALES (INTERN), BUENAS PRACTICAS MÉDICAS BASADAS EN MEDICNA BASADA EN EVIDENCIA (MBE)					

PROCEDIMIENTOS ADICIONALES AL AUTORIZADO QUE SERÁN JUSTIFICADOS CON ESTE INFORME:		
NO.	COD. TARIFARIO	DESCRIPCIÓN
1	45385	COLONOSCOPIA, FLEXIBLE, PROXIMAL AL ANGULO ESPLÉNICO, DIAGNOSTICA, CON O SIN TOMA DE MUESTRAS, POR CEPILLADO O LAVADO, CON EXTRACCIÓN DE TUMOR(ES), POLIPO(S), U OTRAS LESION(ES) CON TECNICA DE LAZO
2	45384	COLONOSCOPIA, FLEXIBLE, PROXIMAL AL ANGULO ESPLÉNICO, DIAGNOSTICA, CON O SIN TOMA DE MUESTRAS, POR CEPILLADO O LAVADO, CON EXTRACCIÓN DE TUMOR(ES), POLIPO(S), U OTRAS LESION(ES) CON FORCEPS DE BIOPSIA CALIENTE, O CAUTERIO BIPOLAR
3	45380	COLONOSCOPIA, FLEXIBLE, PROXIMAL AL ANGULO ESPLÉNICO, DIAGNOSTICA, CON O SIN TOMA DE MUESTRAS, POR CEPILLADO O LAVADO, CON BIOPSIA, ÚNICA O MÚLTIPLE.

Nota: Este informe no justifica la prescripción de medicamentos fuera del Cuadro Nacional de Medicamentos Básicos sin la autorización debida según la normativa legal vigente para el caso, Homologaciones de procedimientos y/o laboratorios no autorizadas por el Ministerio de Salud Pública, facturación indebida de acuerdo al Tarifario de Prestaciones de Salud pertinente y otras situaciones de igual similitud.

	NOMBRE	CARGO/ESPECIALIDAD	FIRMA Y SELLO
Elaborado por:	ROBLES MEDRANDA CARLOS ANTONIO	GASTROENTEROLOGO	  Dr. ROBLES MEDRANDA CARLOS ANTONIO GASTROENTEROLOGO cedula No. 1307189140



Instituto Ecuatoriano de Enfermedades Digestivas

Fecha: Guayaquil, 16 de Octubre del 2025

Nombre: JANINA DEL CARMEN ORTIZ ROSALES

CI. 1307452209

Edad: 54 años

Alergia: NO

Rp:

Dr. Alcivar Vásquez Juan Manuel

GASTROENTEROLOGO

C.I. 1306579234



Instituto Ecuatoriano de Enfermedades Digestivas

Fecha: Guayaquil, 16 de Octubre del 2025

Nombre: JANINA DEL CARMEN ORTIZ ROSALES

CI. 1307452209

Edad: 54 años

Alergia: NO

Prescripción:

Citas médicas



042109180 - 0983753477 -0991051413/0986637750



Av. Abel R. Castillo S/N y Av. Juan Tanca Marengo,
Torre Médica I, mezanine 3, y Torre Medica II, piso 4,
consultorios 405 - 406, Ciudad del Sol(Omnihospital)

Medios Digitales



www.ieced.com.ec



@Ieced

Citas médicas



042109180 - 0983753477 -0991051413/0986637750



Av. Abel R. Castillo S/N y Av. Juan Tanca Marengo,
Torre Médica I, mezanine 3, y Torre Medica II, piso 4,
consultorios 405 - 406, Ciudad del Sol(Omnihospital)

Medios Digitales



www.ieced.com.ec



@Ieced

Dir.: Av. Abel Romeo Castillo S/N y Av. Juan Tanca Marengo Omni Hospital
Torre Vitalis 1 Mezanine 1

No. 0004758

Paciente: JANINA ORTIZ ROSALES

Cédula: 1307452209

SUBTOTAL 0%	\$12.3420
SUBTOTAL 15%	\$0.0000
DESCUENTO	\$0.0000
SUBTOTAL	\$12.3420
IVA	\$0.0000
VALOR TOTAL	\$12.3420

Firma Auton

FARMACIA
PRESTADOR EXTERNO
Dr. Carlos Robles Medranda

Recibi Conforme:

INGRESO DE ORDENES DE FARMACIA

CONS.EXT. GYE-NORTE

IORD010 25/08/0

515 GASTROENTEROLOGIA (CE)

QPADEV050V 13:05:5

M709060034

ROBLES MEDRANDA CAR

Paciente : C 1307452209 ORTIZ ROSALES JANINA DEL CARMEN H.C. 69105

Médico ...: ROBLES MEDRANDA CARLOS ANTONIO - Gastroenterologí Orden No. 1070486

Seleccione una opción y complete datos requeridos

Indicaciones Generales . . .

F4= +Indicaciones

Código de Despacho: YYD82

OP Item Ordenado

Presentación Inicia desde

Código Cant. Dosis Vía Administ. Frecuencia Dura Fecha Hora Diag

OMEPRAZOL SOLIDO ORAL TAB/CAP/COMP. 20 MG CJ X BLIST(ES)

F 3202004 30 1.000 UND 0 QD 30 D 20250808 1305

Final

F3=Salir Grabando

F18=Reabrir Orden



A. DATOS DEL ESTABLECIMIENTO Y USUARIO / PACIENTE									
INSTITUCIÓN DEL SISTEMA	UNICÓDIGO	ESTABLECIMIENTO DE SALUD		NÚMERO DE HISTORIA CLÍNICA ÚNICA	NÚMERO DE ARCHIVO	No. HOJA			
IESS	26699	DR. CARLOS ANTONIO ROBLES MEDRANDA		1307452209					
PRIMER APELLIDO	SEGUNDO APELLIDO	PRIMER NOMBRE	SEGUNDO NOMBRE	SEXO	EDAD	CONDICIÓN EDAD (MARCAR)			
ORTIZ	ROSALES	JANINA	DEL CARMEN	Femenino	54	D	H	M	☒

B. CARACTERÍSTICA DE LA SOLICITUD, MOTIVO Y PRIORIDAD DE ATENCIÓN											
SERVICIO			ESPECIALIDAD	No.CAMA	No.SALA	URGENTE					
EMERGENCIA	☐	CONSULTA EXTERNA	☒	HOSPITALIZACIÓN	☐			SI	☐	NO	☒
ESPECIALIDAD CONSULTADA			CARDIOLOGO								
DESCRIPCIÓN DEL MOTIVO											

C. CUADRO CLÍNICO ACTUAL
PACIENTE FEMENINO DE 53 AÑOS DE EDAD , ANTECEDENTE DE GAVE + COAGULACION PLASTA ARGON 2016 , REFIERE CUADRO POR EPIGASTRALGIA , PIROSIS , DISTENSION ABDOMINAL , GASES ABUNDANTES , ALTERACION DEL HABITO EVACUATORIO CON TENDENCIA A ESTREÑIMIENTO , REFIERE ESPORADICAMENTE SANGRADO EN POCA CANTIDAD EN LA DEPOSICION POSTERIOR AL ASEO , NO PERDIDA DE PESO . EDA: 2019 EDA + ECTASIAS VASCULARES ANTRALES (GAVE) COAGULACION CON LASER ARGON PLASMAAPP: HTA APF: NO REFIERE APQX: CESAREA X2 ALERGIAS: NO

D. RESULTADOS DE EXÁMENES Y PROCEDIMIENTOS DIAGNÓSTICOS RELEVANTES
HB 14.5 , HTO 40.2 PLAQ 361

E. DIAGNOSTICOS	CIE-10	PRE	DEF
1	OTRAS ENFERMEDADES ESPECIFICADAS DEL ESTOMAGO Y DEL DUODENO	K318	X
2	OTRAS COLITIS Y GASTROENTERITIS NO INFECCIOSAS ESPECIFICADAS	K528	X

F. PLAN TERAPEÚTICO REALIZADO

G. DATOS DEL PROFESIONAL RESPONSABLE				
FECHA	HORA	PRIMER NOMBRE	PRIMER APELLIDO	SEGUNDO APELLIDO
2025-10-17	00:00:00	CARLOS	ROBLES	MEDRANDA
NÚMERO DE DOCUMENTO DE IDENTIFICACIÓN	FIRMA			SELLO
1307189140				 Dr. ROBLES MEDRANDA CARLOS ANTONIO CARDIOLOGO Cedula No. 1307189140
SNS-MSP/HCU-form.007/2021		INTERCONSULTA - SOLICITUD		

A. DATOS DEL ESTABLECIMIENTO Y USUARIO / PACIENTE						
INSTITUCIÓN DEL SISTEMA	UNICÓDIGO	ESTABLECIMIENTO DE SALUD		NÚMERO DE HISTORIA CLÍNICA ÚNICA	NÚMERO DE ARCHIVO	No. HOJA
IESS	26699	CRM		1307452209		
PRIMER APELLIDO	SEGUNDO APELLIDO	PRIMER NOMBRE	SEGUNDO NOMBRE	SEXO	EDAD	CONDICIÓN EDAD (MARCAR)
ORTIZ	ROSALES	JANINA	DEL CARMEN	Femenino	54	D H M A
						X

B. CUADRO CLÍNICO DE INTERCONSULTA						
VALORACION CARDIOLOGICA PREOPERATORIA NOMBRE: ORTIZ ROSALES JANINA FECHA : 2 SEPTIEMBRE DEL 2025 PACIENTE DE SEXO F 53 AÑOS QUE ACUDE A VALORACION CARDIOLOGICA PARA: COLONO APP: HTA AQX: CESAREA , APF: MADRE HTA , TIOS DBTE ALERGIA: NO REFIERE MEDICACION HABITUAL: CARVEDIL 12.5 MG QD TA: 150-90 AL MOMENTO DE LA CONSULTA NO REFIERE HABER PRESENTADO ANGINA DISNEA SINCOPE, NI SIGNOS DE FALLA DE BOMBA EXAMEN FÍSICO: BUENAS CONDICIONES GENERALES PVY NORMAL . PULSOS CAROTIDEOS DE AMPLITUD Y CELERIDAD NORMAL. APEX NO VISIBLE, PALPABLE EN 5TO EII LMC, RS CS RS R1 UNICO, R2 AUSENTE. NO R3 NI R4, CSPS VENTILADOS ELECTROCARDIOGRAMA: RITMO SINUSAL 79 LPM , PR: 180 MS QRS: 84 MS QT : 380 QTC : 415 MS ,NO SIGNOS DE ISQUEMIA AGUDO, DILATACION AI , ,BUENA PROGRESION R EN PRECORIDALES.						

C. RESUMEN DEL CRITERIO CLÍNICO						
DIAGNÓSTICOS DE CARDIOLOGÍA: NO CARDIOPATIA , RIESGO QUIRÚRGICO I /IV INDICE DE GOLDMAN						

E. DIAGNÓSTICO	PRE= PRESUNTIVO DEF= DEFINITIVO	CIE	PRE	DEF		CIE	PRE	DEF
1	I11-ENFERMEDAD CARDIACA HIPERTENSIVA	I11		X	2			

E. PLAN DE DIAGNÓSTICO PROPUESTO						

F. PLAN TERAPEÚTICO PROPUESTO						
1. EVALUACIÓN PREANESTESICA 2. DEAMBULACIÓN PRECOZ 3. MONITOREO CARDIOPULMONAR CONTINU						

G. DATOS DEL PROFESIONAL RESPONSABLE				
FECHA	HORA	PRIMER NOMBRE	PRIMER APELLIDO	SEGUNDO APELLIDO
2025-10-17	00:00:00	ROSA	PARRALES	ORELLANA
NÚMERO DE DOCUMENTO DE IDENTIFICACIÓN	FIRMA			SELLO
1306539378				 Dra. PARRALES ORELLANA ROSA GUADALUPE CARDIOLOGO Cedula No. 1306539378
SNS-MSP/HCU-form.007/2021	INTERCONSULTA - INFORME			

A. DATOS DEL ESTABLECIMIENTO Y USUARIO / PACIENTE									
INSTITUCION DEL SISTEMA	UNICODIGO	ESTABLECIMIENTO DE SALUD	NÚMERO DE HISTORIA CLÍNICA ÚNICA	NÚMERO DE ARCHIVO					
IESS	26699	DR. CARLOS ANTONIO ROBLES MEDRANDA	1307452209						
PRIMER APELLIDO	SEGUNDO APELLIDO	PRIMER NOMBRE	SEGUNDO NOMBRE	SEXO	EDAD	CONDICIÓN EDAD (MARCAR)			
ORTIZ	ROSALES	JANINA	DEL CARMEN	Femenino	54	H	D	M	A
									x

B. DIAGNÓSTICOS			CIE
Post Operatorio:	1	POLIPO DEL COLON	K635

C. PROCEDIMIENTO		Electiva	X	Emergencia		Urgencia	
Proyectado:	POLIPO DEL COLON						
Realizado:	POLIPO DEL COLON						

D. INTEGRANTES DEL EQUIPO QUIRÚRGICO			
Cirujano 1:	Dr. ROBLES MEDRANDA CARLOS ANTONIO	Instrumentista:	
Cirujano 2:		Circulante:	
Primer Ayudante:	Dr(a). ALCIVAR VASQUEZ JUAN MANUEL	Anestesiologo/a:	Dr(a). ARRIETA BRICEÑO ANGELICA MARIA
Segundo Ayudante:		Ayudante Anestesia:	
Tercer Ayudante:		Otros:	

E. TIPO ANESTESIA	General		Regional		Sedación	X	Otros	

F. TIEMPOS QUIRÚRGICOS					
FECHA DE OPERACIÓN	DIA	MES	AÑO	HORA DE INICIO	HORA DE TERMINACION
	17	10	2025	14:00:00	14:30:00
Dieresis:					
Exposición y Exploración:					
Hallazgos Quirúrgicos:					
-POLIPO DE CIEGO (1) + POLIPECTOMIA CON PINZA DE BIOPSIA -POLIPO DE COLON DESCENDENTE (1) + POLIPECTOMIA CON ASA CALIENTE + INYECTOR ENDOSCOPICO DE ESCLEROTERAPIA DESCARTABLE.					
Procedimiento Quirúrgico:					
BAJO ANESTESIA GENERAL, CON TÉCNICA DE INMERSION EN CLORURO DE SODIO (USANDO 1000 cc APROX), SE INTRODUCE VIDEOCOLONOSCOPIO ACOPLADO CAP REVEAL 12,4 MM DESCARTABLEY A KIT DE PROCESADORA POR VIA RECTAL HASTA ILEON DISTAL QUE ENDOSCÓPICAMENTE ES NORMAL. VALVULA ILEOCECAL Y CIEGO SE OBSERVO UN POLIPO SESIL DE 3 MM RESECADO CON Pinza de Biopsia Estandar 2.3mm, Long 2300, S/ Aguja canal de trabajo 2.8 . Estéril. Descartable , COLON ASCENDENTE NORMAL, COLON TRANSVERSO NORMAL, COLON DESCENDENTE SE ENCONTRO UN POLIPO SESIL DE 15 MM DONDE SE PROCEDE A INFILTRAR SU BASE CON ADRENALINA 1:10.000 CON AGUJA DE ESCLEROSIS 22 G LONG 4MM/ DIAM CATÉTER 2.3MM LONG 2300 ESTÉRIL. DESCARTABLEPARA SU ELEVACION , DESPUES SE PROCEDIO A ENLAZAR Y RESECAR CONASAS PPOLIPECTOMIA MULTIPLE STANDARD DESCARTABLENO SE EVIDENCIO COMPLICACIONES, COLON SIGMOIDES NORMAL. RECTO NORMAL. FINALMENTE CON Pinza de Biopsia Estandar 2.3mm, Long 2300, S/ Aguja canal de trabajo 2.8 . Estéril. Descartable SE TOMAN BIOPSIAS DE ILEON DISTAL Y COLON PARA DESCARTAR PROCESOS INFLAMATORIOS MICROSCOPICOS.					

G. COMPLICACIONES DEL PROCEDIMIENTO QUIRÚRGICO

NO

Pérdida Sanguínea total:

ml

Muestra:

Descripción:

H. EXÁMENES HISTOPATOLÓGICOS

Transquirúrgico:

Biopsia por congelación:

SI

NO

Resultado:

Patólogo que reporta:

Histopatológico:

SI

x

NO

Muestra :

I. DIAGRAMA DEL PROCEDIMIENTO



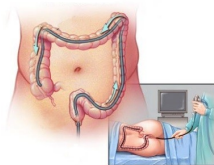

J. DATOS DEL PROFESIONAL RESPONSABLE

NOMBRE Y APELLIDOS	ESPECIALIDAD	FIRMA	SELLO Y NÚMERO DE DOCUMENTO DE IDENTIFICACIÓN
Dr. ROBLES MEDRANDA CARLOS ANTONIO	GASTROENTEROLOGO		Dr. ROBLES MEDRANDA CARLOS ANTONIO GASTROENTEROLOGO cedula No. 1307189140

A. DATOS DEL ESTABLECIMIENTO Y USUARIO / PACIENTE

INSTITUCION DEL SISTEMA				ESTABLECIMIENTO DE SALUD				NÚMERO DE HISTORIA CLÍNICA ÚNICA				NÚMERO DE ARCHIVO																	
IESS				DR. CARLOS ANTONIO ROBLES MEDRANDA				1307452209																					
PRIMER APELLIDO				SEGUNDO APELLIDO		PRIMER NOMBRE		SEGUNDO NOMBRE		SEXO		EDAD		CONDICIÓN EDAD (MARCAR)															
ORTIZ				ROSALES		JANINA		DEL CARMEN		Femenino		54		H		D		M		A									
FECHA		2025-10-17		TALLA		0		PESO KG		0		IMC				GRUPO Y FACTOR				CONSENTIMIENTO INFORMADO		SI				NO			

B. SERVICIO Y PRIORIDAD DE ATENCION

DIAGNÓSTICO PREOPERATORIO						CIE				CIRUGÍA PROPUESTA		COLONOSCOPIA+BIOPSIA				ESPECIALIDAD				EMERGENTE					
DIAGNÓSTICO POSTOPERATORIO				POLIPO DEL COLON		CIE		K635		CIRUGÍA REALIZADA		COLONOSCOPIA+POLIPECTOMIA+BIOPSIA				GASTROENTEROLOGO		PRIORIDAD		URGENTE					
ANESTESIOLOGO		ANGELICA MARIA ARRIETA BRICEÑO				AYUDANTE (S)		VERENA ELIZABETH TANDAZO VALAREZO				INSTRUMENTISTA		TANIA ELIZABETH VILLAFUERTE LOOR				QUIRÓFANO				ELECTIVO		X	
CIRUJANO		CARLOS ANTONIO ROBLES MEDRANDA				AYUDANTE (S)		JUAN MANUEL ALCIVAR VASQUEZ				CIRCULANTE													
OTROS																									

C. SERVICIO Y PRIORIDAD DE ATENCION

CABEZA				ÓRGANOS				CUELLO				COLUMNA				TÓRAX				ABDÓMEN		X		PELVIS				EXT.SUPERIORES				EXT.INFERIORES				PERINEAL			
--------	--	--	--	---------	--	--	--	--------	--	--	--	---------	--	--	--	-------	--	--	--	---------	--	---	--	--------	--	--	--	----------------	--	--	--	----------------	--	--	--	----------	--	--	--

D. REGISTRO TRANSANESTÉSICO

CASE		HORA		15		30		45		I		15		30		45		I		15		30		45		I		15		30		45		I		15	
T.A.		MAX		MIN		40		220																													
PULSO		INDUCCIÓN		INCISION		38		21																													
F.N. ANESTESIA		CAPNOGRAFIA		TEMPERATURA		36		160																													
PVC		RESPIRACIÓN		ESPONTÁNEA		3		16																													
ASISTIDA		CONTROLADA		TORNIQUETE		32		17																													
PULSOXIMETRO		CAPNOGRAFIA				40		120																													
POSICIÓN						28		11																													
						26		100																													
								60																													
								7																													
								60																													
								6																													
								40																													
								3																													
								20																													
								1																													
								0																													

E. DROGAS ADMINISTRADAS

1		PROPOFOL 200MG/20ML (300MG)				2		FENTANILO 0.5MG/10ML				3		OMEPRAZOL 40MG				4		LIDOCAINA S/E 2% (5MG)			
5		ONDANSETRON 8MG/4ML (4MG)				6		N-BUTIL BROMURO DE HIOSCINA 20MG/ML (10MG)				7						8					
9						10						11						12					
13						14						15						16					

F. TÉCNICA ANESTÉSICA

GENERAL												REGIONAL												SEDO - ANALGESIA																																																					
SISTEMA				APARATO				ASEPSIA CON				HABÓN CON																																																																	
ABIERTO		CERRADO		X		SEMICERRADO		CIRCUITO CIRCULAR		UNIDIRECCIONAL		LOCAL ASISTIDA		INTRAVENOSA																																																															
MANEJO DE VÍA AÉREA												TRONCULAR																																																																	
MASCARA FACIAL				X				SUPRAGLOTICA				TRAQUEOTOMO				BLOQUEO DE NERVI				NÚMERO DE INTENTOS																																																									
INTUBACIÓN												BLOQUEO DE PLEXO												NÚMERO DE INTENTOS																																																					
NASAL				ORAL		X		SUBMENTONEANA		VISION DIRECTA		A CIEGAS		ANESTÉSICO LOCAL				COADYUVANTE																																																											
TIPO DE TUBO												TIPO DE AGUJA												EQUIPO																																																					
CONVENCIONAL				PREFORMADO ORAL				PREFORMADO NASAL		REFORZADO						NEUROAXIAL																																																													
DOBLE LUMEN		DIÁMETRO		7		BALÓN SI		X		NO		TAPONAMIENTO SI		NO		RAQUIDEA				EPIDURAL				CAUDAL				CATETER																																																	
EQUIPO DE INTUBACION												TIPO DE AGUJA												NUMERO DE AGUJA												N° DE INTENTOS																																									
CORMACK		I				II		X		III		IV				NUMERO INTENTOS		1		BORBOTAJE SI		NO				ACCESO		MEDIAL		LATERAL		SITIO DE PUNCIÓN																																													
INDUCCION												MANTENIMIENTO												DERMATOMA												POSICIÓN																																									
INHALATORIA		INTRAVENOSA		X		INHALATORIA		INTRAVENOSA		BALANCEADA		X																		1								2								3								4								5								6							

G. ACCESOS VASCULARES

TIPO				CALIBRE				SITIO				DEXTROS 5%								SANGRE								I. PÉRDIDAS															
IV PERIFÉRICO 1				20				Miembro superior izquierdo				DEXTROS 10%								PLASMA								SANGRADO															
IV PERIFÉRICO 2												DEXTROS 50%								PLAQUETAS								DIURESIS															
IV PERIFÉRICO 3												DEXTROS EN SS								CRIOPRECIPITADOS								OTROS															
IV CENTRAL												SS 0.9%								OTROS								TOTAL															
INTRA ARTERIAL												LACTO RINGER				1000																											
OTRO												EXPANSORES												TOTAL				800								BALANCE							

J. DATOS DEL RECIENTE NACIDO

APGAR												FETO MUERTO												1 MINUTO												5 MINUTOS												10 MINUTOS												K. TIEMPOS TRANSCURRIDOS																																															
																																																												DURACION ANESTESIA												00:30:00												DURACION CIRUGIA												00:30:00											

SNS-MSP/HCU-form. 018A/2021

TRANSANESTÉSICO (2)

L. TECNICAS ESPECIALES

HEMODILUCIÓN

AUTOTRANSFUSIÓN

HIPOTENSIÓN

HIPOTERMIA

CIRCULACIÓN EXTRACOPÓREA

M. MANTENIMIENTO TEMPERATURA CORPORAL

MANTA TERMICA

CALENTAMIENTO DE FLUIDOS

OTROS

N. INCIDENTES

ACTIVIDAD ELÉCTRICA SIN PULSO

ARRITMIA

ASISTOLIA

TRMBOEMBOLIA

HIPERTERMIA MALIGNA

ANAFILAXIA

ISQUEMIA MIOCÁRDICA

NEUMOTÓRAX

BRONCOESPASMO

DESPERTAR PROLONGADO

EMBOLIA AÉREA VENOSA

LARINGOESPASMO

DIFICULTAD DE LA TÉCNICA

OTROS

O. RESULTADO DE EXÁMENES DE LABORATORIO

HORA

pH

PO2

PCO2

HCO3

EB

SAT. O2

LACTATO

GLUCOSA

Na

K

Cl

HCTO

HB

OTRO

1

2

3

4

5

6

7

8

9

10

P. OBSERVACIONES

PACIENTE PASA A SALA DE RECUPERACIÓN EN CONDICIONES ESTABLES

Q. CONDICIONES DE EGRESO

CONDICIONES AL SALIR

EXTUBADO

INTUBADO

CONDUCTIDO A

UNIDAD DE CUIDADOS POST ANESTÉSICO

X

UNIDAD DE CUIDADOS INTENSIVOS

CRÍTICOS DE EMERGENCIA

MORGUE

CONSTANTES VITALES DE ENTREGA

TA

108/70mmhg

FC

75

FR

14

SAT.O2

99

T°

R. DATOS DEL PROFESIONAL RESPONSABLE

HORA

14:30:00

NOMBRE Y APELLIDO DEL PROFESIONAL

ARRIETA BRICEÑO ANGELICA MARIA

FIRMA

Angelica H. Arrieta B.

SELLO Y CÓDIGO

Dra. ARRIETA BRICEÑO ANGELICA MARIA
ANESTESIOLOGIA
Cedula No. 1759345422

SNS-MSP/HCU-form. 018A/2021

TRANSANESTÉSICO (2)

Paciente:	ORTIZ ROSALES JANINA DEL CARMEN	Edad:	54 años	Identificacion:	1307452209
Procedimiento:	COLONOSCOPIA				
Referido por:	IESS/CONSULTORIO	Fecha:	16/10/2025		



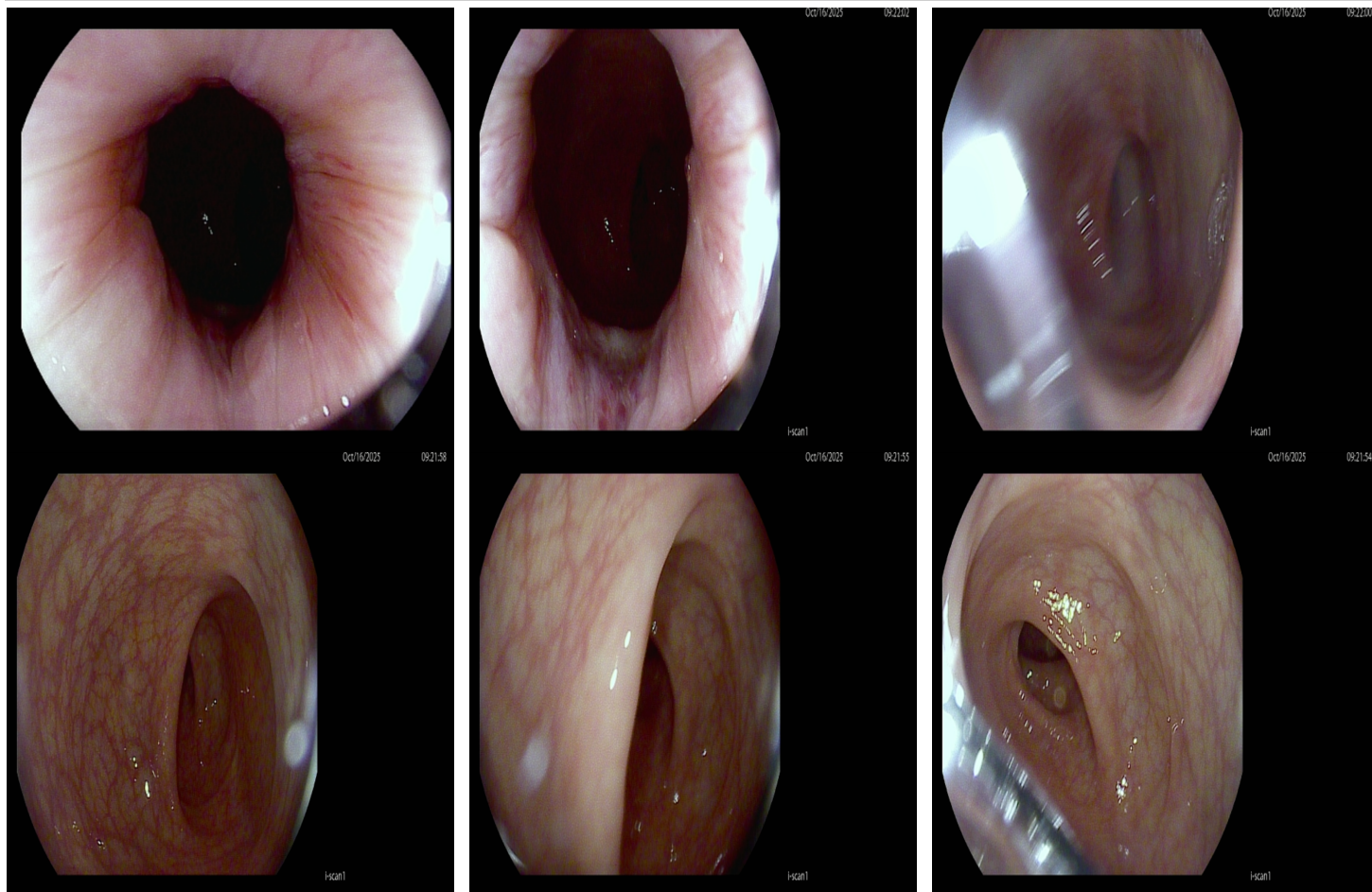

Hallazgos

BAJO ANESTESIA GENERAL, CON TÉCNICA DE INMERSION EN SOLUCION SALINA (USANDO 1000 cc APROX), SE INTRODUCE VIDEOCOLONOSCOPIO ACOPLADO A KIT DE PROCESADORA POR VIA RECTAL HASTA ILEON DISTAL QUE ENDOSCOPICAMENTE ES NORMAL. VALVULA ILEOCECAL Y CIEGO SE OBSERVO UN POLIPO SESIL DE 3 MM RESECADO CON PINZA DE BIOPSIA. COLON ASCENDENTE NORMAL, COLON TRANSVERSO NORMAL, COLON DESCENDENTE SE ENCONTRO UN POLIPO SESIL DE 15 MM DONDE SE PROCEDE A INFILTRAR SU BASE CON ADRENALINA 1:10.000 CON EL INYECTOR ENDOSCOPICO DE ESCLEROTERAPIA DESCARTABLE PARA SU ELEVACION, DESPUES SE PROCEDIO A REALIZAR LA RESECCION CON ASA CALIENTE NO SE EVIDENCIO COMPLICACIONES, COLON SIGMOIDES NORMAL, RECTO NORMAL. CON PINZA ENDOSCOPICA DE BIOPSIA DESCARTABLE, SE TOMAN BIOPSIAS DE ILEON DISTAL Y COLON PARA DESCARTAR PROCESOS INFLAMATORIOS MICROSCOPICOS.

Conclusiones

POLIPO DE CIEGO (1) + POLIPECTOMIA CON PINZA DE BIOPSIA

POLIPO DE COLON DESCENDENTE (1) + POLIPECTOMIA CON ASA CALIENTE + INYECTOR ENDOSCOPICO DE ESCLEROTERAPIA DECARTABLE.

Dr. Carlos Antonio Robles Medranda
GASTROENTEROLOGO
C.I 1307189140

CARLOS ANTONIO ROBLES MEDRANDA

INSTITUCION DEL SISTEMA

UNICODIGO

ESTABLECIMIENTO DE SALUD

NÚMERO DE HISTORIA CLÍNICA ÚNICA

NÚMERO DE ARCHIVO

IESS

26699

DR. CARLOS ANTONIO ROBLES MEDRANDA

1307452209

PRIMER APELLIDO

SEGUNDO APELLIDO

PRIMER NOMBRE

SEGUNDO NOMBRE

FECHA DE NACIMIENTO

SEXO

EDAD

CONDICIÓN EDAD (MARCAR)

ORTIZ

ROSALES

JANINA

DEL CARMEN

1972-07-20

Femenino

54

H

D

M

A

SERVICIO

ESPECIALIDAD

PRIORIDAD

HORA DE TOMA

FECHA DE TOMA

EMERGENCIA

CONSULTA EXTERNA

HOSPITALIZACIÓN

GASTROENTEROLOGO

URGENTE

RUTINA

X

17/10/2025

HISTOPATOLOGÍA

CITOLOGÍA

REVISIÓN DE LAMINILLAS

TRANSOPERATORIO

OTROS TIPO DE ESTUDIO:

X

DESCRIPCIÓN

Se toma biopsia de SE TOMAN BIOPSIAS DE POLIPO DE COLON X2 Y DE MUCOSA DE COLON

CUADRO CLÍNICO

PACIENTE FEMENINO DE 53 AÑOS DE EDAD , ANTECEDENTE DE GAVE + COAGULACION PLASTA ARGON 2016 , REFIERE CUADRO POR EPIGASTRALGIA , PIROSIS , DISTENSION ABDOMINAL , GASES ABUNDANTES , ALTERACION DEL HABITO EVACUATORIO CON TENDENCIA A ESTRENIMIENTO , REFIERE ESPORADICAMENTE SANGRADO EN POCA CANTIDAD EN LA DEPOSICION POSTERIOR AL ASEO , NO PERDIDA DE PESO .

EDA: 2019 EDA + ECTASIAS VASCULARES ANTRALES (GAVE) COAGULACION CON LASER ARGON PLASMA

APP: HTA

APF: NO REFIERE

APQX: CESAREA X2

ALERGIAS: NO

LABORATORIOS PRE QUIRURGICOS OK

RIESGO QUIRÚRGICO I/IV,

RESULTADOS DE LABORATORIO

DATOS DE IMAGEN

TRATAMIENTO

PROCEDIMIENTO REALIZADO PARA OBTENCIÓN MUESTRA

COLONOSCOPIA

E. DIAGNOSTICOS

PRE=PRESUMTIVO DEF=DEFINITIVO

CIE PRE DEF

F. MUESTRA O PIEZA / NUMERO

DESCRIBIR EL ORIGEN Y NUMERO DE MUESTRAS ENVIADAS

1. POLIPO DEL COLON

K635

X

2.

3.

4.

5.

MATERIAL

ANTICONCEPCIÓN

TERAPIA HORMONAL

EDAD DE:

PARIDAD

FECHAS

ENDOCERVIX

EXOCERVIX

VAGINAL

ENDOMETRIAL

OTROS

NINGUNA

HORMONAL

DIU

LIGADURA

OTRO

TERAPIA HORMONAL

MENARQUIA

MENOPAUSIA

INICIO DE RELACIONES SEXUALES

GESTACIONES

PARTOS

ABORTOS

CESÁREAS

ÚLTIMA MENSTRUACIÓN

ÚLTIMO PARTO

ÚLTIMA CITOLOGÍA

DESCRIPCIÓN MACROSCÓPICA

DIAGNÓSTICO DE ÚLTIMA CITOLOGÍA:

H. BIOLOGÍA MOLECULAR Y GENÉTICA

FECHA (aaaa-mm-dd)

HORA DE SOLICITUD (hh:mm)

PRIMER NOMBRE

PRIMER APELLIDO

SEGUNDO APELLIDO

2025-10-17

08:14:18

JUAN

ALCIVAR

VASQUEZ

NÚMERO DE DOCUMENTO DE IDENTIFICACIÓN

FIRMA

SELLO

1306579234

Dr(a). ALCIVAR VASQUEZ JUAN MANUEL GASTROENTEROLOGO MSP No. 1306579234

FECHA DE RECEPCIÓN (aaaa-mm-dd)

HORA DE RECEPCIÓN (hh:mm)

NOMBRE Y APELLIDO DE LA PERSONA QUIEN ENTREGA LA MUESTRA

NOMBRE Y APELLIDO DE LA PERSONA QUIEN RECIBE LA MUESTRA

CÓDIGO INTERNO DE MUESTRA

A. DATOS DEL ESTABLECIMIENTO USUARIO / PACIENTE									
INSTITUCIÓN DEL SISTEMA	UNICODIGO	ESTABLECIMIENTO DE SALUD	NUMERO DE HISTORIA CLINICA	NUMERO DE ARCHIVO	No.HOJA				
IESS	26699	DR. CARLOS ANTONIO ROBLES MEDRANDA	1307452209						
PRIMER APELLIDO	SEGUNDO APELLIDO	PRIMER NOMBRE	SEGUNDO NOMBRE	SEXO	EDAD	CONDICIÓN EDAD (MARCAR)			
						H	D	M	A
ORTIZ	ROSALES	JANINA	DEL CARMEN	Femenino	54				x

B. EVOLUCIÓN Y PRESCRIPCIONES				
REGISTRAR CON ROJO LA ADMINISTRACIÓN DE FARMACOS Y COLOCACIÓN DE DISPOSITIVOS MÉDICOS				
FIRMAR AL PIE DE CADA EVOLUCIÓN Y PRESCRIPCIÓN				
1. EVOLUCIÓN			2. PRESCRIPCIONES	
FECHA (aaaa- mm - dd)	HORA (hh:mm)	NOTAS DE EVOLUCIÓN	FARMACOTERAPIA E INDICACIONES(Para enfermería y otro profesional de salud)	ADMINISTR. FARMACOS DISPOSITIVOS
17/10/2025	12:00	PACIENTE FEMENINO DE 53 AÑOS DE EDAD , ANTECEDENTE DE GAVE + COAGULACION PLASTA ARGON 2016 , REFIERE CUADRO POR EPIGASTRALGIA , PIROSIS , DISTENSION ABDOMINAL , GASES ABUNDANTES , ALTERACION DEL HABITO EVACUATORIO CON TENDENCIA A ESTRENIMIENTO , REFIERE ESPORADICAMENTE SANGRADO EN POCA CANTIDAD EN LA DEPOSICION POSTERIOR AL ASEO , NO PERDIDA DE PESO . EDA: 2019 EDA + ECTASIAS VASCULARES ANTRALES (GAVE) COAGULACION CON LASER ARGON PLASMA APP: HTA APF: NO REFIERE APQX: CESAREA X2 ALERGIAS: NO LABORATORIOS PRE QUIRURGICOS OK RIESGO QUIRÚRGICO I /IV,	1.- CSV 2.- PREPARAR PARA PROCEDIMIENTO 3.- SOL SAL 0,9% 1000cc a 30gts x min 4.-SEGUIR INDICACIONES DE MEDICO RESIDENTE 5.-SE SOLICITA EXAMENES PRE-QUIRURGICOS	
17/10/2025	14:30	PASE A SALA DE RECUPERACION DESPUES DE PROCEDIMIENTO CON SIGNOS VITALES ESTABLES.	1.- BUTIL BROMURO DE HIOSCINBA IV PRN 2.- SEGUIR INDICACIONES	
17/10/2025	15:30	PACIENTE EGRESA DE QUIROFANO ESTABLE HEMODINAMICAMENTE LUEGO DE LA REALIZACION DE ESTUDIOS ENDOSCOPICOS. PCTE EVOLUCIONA FAVORABLEMENTE DESPUES DEL PROCEDIMIENTO. SE MANTIENE ESTABLE HEMODINAMICAMENTE. CLINICAMENTE BIEN. ES DADA DE ALTA, SE EXPLICAN LOS RESULTADOS AL PACIENTE Y ACOMPAÑANTE. SE ENTREGAN INDICACIONES AL ALTA.		



Dr. ROBLES MEDRANDA CARLOS ANTONIO
GASTROENTEROLOGO
cedula No. 1307189140

A. DATOS DEL ESTABLECIMIENTO Y USUARIO / PACIENTE									
INSTITUCIÓN DEL SISTEMA	UNICÓDIGO		ESTABLECIMIENTO DE SALUD		NÚMERO DE HISTORIA CLÍNICA ÚNICA		NÚMERO DE ARCHIVO		No. HOJA
IESS	26699		DR. CARLOS ANTONIO ROBLES MEDRANDA		1307452209				
PRIMER APELLIDO	SEGUNDO APELLIDO	PRIMER NOMBRE	SEGUNDO NOMBRE	SEXO	EDAD	CONDICIÓN EDAD (MARCAR)			
						D	H	M	A
ORTIZ	ROSALES	JANINA	DEL CARMEN	FEMENINO	54				X

B. RESUMEN DE CUADRO CLINICO

PACIENTE FEMENINO DE 53 AÑOS DE EDAD , ANTECEDENTE DE GAVE + COAGULACION PLASTA ARGON 2016 , REFIERE CUADRO POR EPIGASTRALGIA , PIROSIS , DISTENSION ABDOMINAL , GASES ABUNDANTES , ALTERACION DEL HABITO EVACUATORIO CON TENDENCIA A ESTREÑIMIENTO , REFIERE ESPORADICAMENTE SANGRADO EN POCA CANTIDAD EN LA DEPOSICION POSTERIOR AL ASEO , NO PERDIDA DE PESO .

EDA: 2019 EDA + ECTASIAS VASCULARES ANTRALES (GAVE) COAGULACION CON LASER ARGON PLASMA

APP: HTA

APF: NO REFIERE

APQX: CESAREA X2

ALERGIAS: NO

LABORATORIOS PRE QUIRURGICOS OK

RIESGO QUIRÚRGICO I/IV,

PACIENTE EGRESA DE QUIROFANO ESTABLE HEMODINAMICAMENTE LUEGO DE LA REALIZACION DE ESTUDIOS ENDOSCOPICOS.

PCTE EVOLUCIONA FAVORABLEMENTE DESPUES DEL PROCEDIMIENTO. SE MANTIENE ESTABLE HEMODINAMICAMENTE. CLINICAMENTE BIEN. ES DADA DE ALTA, SE EXPLICAN LOS RESULTADOS AL PACIENTE Y ACOMPAÑANTE. SE ENTREGAN INDICACIONES AL ALTA.

C. RESUMEN DE EVOLUCIÓN Y COMPLICACIONES

Evolución	Complicación
FAVORABLE	NINGUNA

D. HALLAZGOS RELEVANTES DE EXÁMENES Y PROCEDIMIENTOS DIAGNÓSTICOS

-POLIPO DE CIEGO (1) + POLIPECTOMIA CON PINZA DE BIOPSIA

-POLIPO DE COLON DESCENDENTE (1) + POLIPECTOMIA CON ASA CALIENTE + INYECTOR ENDOSCOPICO DE ESCLEROTERAPIA DESCARTABLE.

DATOS DEL USUARIO / PACIENTE				
PRIMER APELLIDO	PRIMER NOMBRE	EDAD	NÚMERO DE HISTORIA CLÍNICA ÚNICA	NÚMERO DE ARCHIVO
ORTIZ	JANINA	54	1307452209	

E. RESUMEN DE TRATAMIENTO Y PROCEDIMIENTOS TERAPÉUTICOS
BAJO ANESTESIA GENERAL, CON TÉCNICA DE INMERSION EN CLORURO DE SODIO (USANDO 1000 cc APROX), SE INTRODUCE VIDEOCOLONOSCOPIO ACOPLADO CAP REVEAL 12,4 MM DESCARTABLE Y A KIT DE PROCESADORA POR VIA RECTAL HASTA ILEON DISTAL QUE ENDOSCOPICAMENTE ES NORMAL. VALVULA ILEOCECAL Y CIEGO SE OBSERVO UN POLIPO SESIL DE 3 MM RESECADO CON Pinza de Biopsia Estandar 2.3mm, Long 2300, S/ Aguja canal de trabajo 2.8 . Estéril. Descartable , COLON ASCENDENTE NORMAL, COLON TRANSVERSO NORMAL, COLON DESCENDENTE SE ENCONTRO UN POLIPO SESIL DE 15 MM DONDE SE PROCEDE A INFILTRAR SU BASE CON ADRENALINA 1:10.000 CON AGUJA DE ESCLEROSIS 22 G LONG 4MM/ DIAM CATÉTER 2.3MM LONG 2300 ESTÉRIL. DESCARTABLE PARA SU ELEVACION , DESPUES SE PROCEDIO A ENLAZAR Y RESECAR CON ASAS PPOLIPECTOMIA MULTIPLE STANDARD DESCARTABLE NO SE EVIDENCIO COMPLICACIONES, COLON SIGMOIDES NORMAL. RECTO NORMAL. FINALMENTE CON Pinza de Biopsia Estandar 2.3mm, Long 2300, S/ Aguja canal de trabajo 2.8 . Estéril. Descartable , SE TOMAN BIOPSIAS DE ILEON DISTAL Y COLON PARA DESCARTAR PROCESOS INFLAMATORIOS MICROSCOPICOS.

F. INDICACIONES DE ALTA / EGRESO
PRÓXIMO CONTROL

G. DIAGNOSTICO DE ALTA / EGRESO			CIE
DIAGNÓSTICO PRINCIPAL	POLIPO DEL COLON		K635
CAUSA EXTERNA			

H. CONDICIÓN DE ALTA / EGRESO					VIVO		FALLECIDO	
ALTA MÉDICA	X	DISCAPACIDAD		RETIRO NO AUTORIZADO	DEFUNCIÓN MENOS DE 48 HORAS		DÍAS DE ESTADIA	
ALTA VOLUNTARIA				AUTORIZADO	DEFUNCIÓN MAS DE 48 HORAS		DÍAS DE REPOSO	

I. MÉDICOS TRATANTES			
NOMBRE Y APELLIDOS		ESPECIALIDAD	SELLO Y NÚMERO DE DOCUMENTO DE IDENTIFICACIÓN DEL PROFESIONAL
1.	Dr. CARLOS ANTONIO ROBLES MEDRANDA	GASTROENTEROLOGO	Dr. ROBLES MEDRANDA CARLOS ANTONIO GASTROENTEROLOGO Cedula No. 1307189140

J. DATOS DEL PROFESIONAL RESPONSABLE				
FECHA	HORA	PRIMER NOMBRE	PRIMER APELLIDO	SEGUNDO APELLIDO
2025-10-17		Dr. CARLOS	ROBLES	MEDRANDA
NÚMERO DE DOCUMENTO DE IDENTIFICACIÓN		FIRMA		SELLO
1307189140				 Dr. ROBLES MEDRANDA CARLOS ANTONIO GASTROENTEROLOGO Cedula No. 1307189140
ELABORADO POR:		Dr. ROBLES MEDRANDA CARLOS ANTONIO		REVISADO POR: Dr. ROBLES MEDRANDA CARLOS ANTONIO

SERVICIO GASTROENTEROLOGIA	Fecha de Elaboración:	2025-10-16
	Área-Proceso:	AUDITORIA MEDICA
INFORME TÉCNICO-MÉDICO PARA LA JUSTIFICACIÓN DE PRESTACIONES ADICIONALES A LAS AUTORIZADAS		Página: 1

DATOS GENERALES	
NOMBRES Y APELLIDOS DE PACIENTE:	JANINA DEL CARMEN ORTIZ ROSALES
CÉDULA DE IDENTIDAD:	1307452209
CÓDIGO DE VALIDACIÓN QUE AUTORIZÓ PRESTACIÓN:	CVA04092025JKAS0315
FECHA DE INGRESO DEL PACIENTE:	2025-10-16
MÉDICO SOLICITANTE:	ROBLES MEDRANDA CARLOS ANTONIO
ESPECIALIDAD / SUBESPECIALIDAD:	GASTROENTEROLOGO

DIAGNÓSTICOS (CIE-10):	
DIAGNÓSTICO(S) QUE JUSTIFICARON EL CÓDIGO DE VALIDACIÓN:	K295 GASTRITIS CRONICA, NO ESPECIFICADA
DIGANÓSTICOS ACTUALES QUE JUSTIFICARÁN LA PRESTACIÓN ADICIONAL:	K295 GASTRITIS CRONICA, NO ESPECIFICADA

CUADRO CLÍNICO DEL PACIENTE QUE JUSTIFICARÁ PRESTACIÓN ADICIONAL	
PACIENTE FEMENINO DE 53 AÑOS DE EDAD , ANTECEDENTE DE GAVE + COAGULACION PLASTA ARGON 2016 , REFIERE CUADRO POR EPIGASTRALGIA , PIROSIS , DISTENSION ABDOMINAL , GASES ABUNDANTES , ALTERACION DEL HABITO EVACUATORIO CON TENDENCIA A ESTREÑIMIENTO , REFIERE ESPORADICAMENTE SANGRADO EN POCA CANTIDAD EN LA DEPOSICION POSTERIOR AL ASEO , NO PERDIDA DE PESO . EDA: 2019 EDA + ECTASIAS VASCULARES ANTRALES (GAVE) COAGULACION CON LASER ARGON PLASMA APP: HTA APF: NO REFIERE APQX: CESAREA X2 ALERGIAS: NO Diagnostico: K295 GASTRITIS CRONICA, NO ESPECIFICADA Conclusion: -GASTROPATIA ENDOSCOPICA ERITEMATOSA DE ANTRO	

PROTOCOLOS UTILIZADOS QUE JUSTIFICAN LA PRESTACIÓN ADICIONAL REALIZADA:					
NO.	PROTOCOLOS	TIPO * (SELECCIONE CON UNA X)			OBSERVACIONES
		NAC	INTERN.	MBE	
1	Guía de Práctica Clínica Diagnostico y Tratamiento del Adenocarcinoma Gástrico en Pacientes Adultos Evidencias y Recomendaciones Catalogo Maestro de Guías de Práctica Clínica: IMSS-167-09		X	X	1. Apro MS, Grunberg SM, Manikhas GM et al. A phase III, double-blind, randomized trial of palonosetron compared with ondansetron in preventing chemotherapy-induced nausea and vomiting following highly emetogenic chemotherapy. Ann Oncol 2006; 17: 1441–1449. 3. Bjelakovic G, Nikolova D, Simonetti RG, Gluud C. Antioxidant supplements for preventing gastrointestinal cancers. Cochrane Database of Systematic Reviews 2004 Issue 4.
2	PREVENCION, DIAGNOSTICO, TRATAMIENTO DE LA HEMORRAGIA AGUDA DEL TUBO DIGESTIVO ALTO NO VARICEAL, EN LOS TRES NIVELES DE ATENCION		X	X	CATALOGO MAESTRO ISSSTE-133-08
*TIPO: NACIONALES (NAC), INTERNACIONALES (INTERN), BUENAS PRACTICAS MÉDICAS BASADAS EN MEDICINA BASADA EN EVIDENCIA (MBE)					

PROCEDIMIENTOS ADICIONALES AL AUTORIZADO QUE SERÁN JUSTIFICADOS CON ESTE INFORME:		
NO.	COD. TARIFARIO	DESCRIPCIÓN
1	70200003	ENDOSCOPIA DIGESTIVA ALTA CON BIOPSIA

Nota: Este informe no justifica la prescripción de medicamentos fuera del Cuadro Nacional de Medicamentos Básicos sin la autorización debida según la normativa legal vigente para el caso, Homologaciones de procedimientos y/o laboratorios no autorizadas por el Ministerio de Salud Pública, facturación indebida de acuerdo al Tarifario de Prestaciones de Salud pertinente y otras situaciones de igual similitud.

	NOMBRE	CARGO/ESPECIALIDAD	FIRMA Y SELLO
Elaborado por:	ROBLES MEDRANDA CARLOS ANTONIO	GASTROENTEROLOGO	  Dr. ROBLES MEDRANDA CARLOS ANTONIO GASTROENTEROLOGO cedula No. 1307189140



Instituto Ecuatoriano de Enfermedades Digestivas

Fecha: Guayaquil, 16 de Octubre del 2025

Nombre: JANINA DEL CARMEN ORTIZ ROSALES

CI. 1307452209

Edad: 54 años

Alergia: NO

Rp:

Dr. Alcivar Vásquez Juan Manuel

GASTROENTEROLOGO

C.I. 1306579234



Instituto Ecuatoriano de Enfermedades Digestivas

Fecha: Guayaquil, 16 de Octubre del 2025

Nombre: JANINA DEL CARMEN ORTIZ ROSALES

CI. 1307452209

Edad: 54 años

Alergia: NO

Prescripción:

Citas médicas



042109180 - 0983753477 -0991051413/0986637750



Av. Abel R. Castillo S/N y Av. Juan Tanca Marengo,
Torre Médica I, mezanine 3, y Torre Medica II, piso 4,
consultorios 405 - 406, Ciudad del Sol(Omnihospital)

Medios Digitales



www.ieced.com.ec



@Ieced

Citas médicas



042109180 - 0983753477 -0991051413/0986637750



Av. Abel R. Castillo S/N y Av. Juan Tanca Marengo,
Torre Médica I, mezanine 3, y Torre Medica II, piso 4,
consultorios 405 - 406, Ciudad del Sol(Omnihospital)

Medios Digitales



www.ieced.com.ec



@Ieced

RUC.: 1307189140001

Dir.: Av. Abel Romeo Castillo S/N y Av. Juan Tanca Marengo Omni Hospital
Torre Vitalis 1 Mezanine 1

No. 0004758

Cliente: INSTITUTO ECUATORIANO DE SEGURIDAD SOCIAL IESS

Dir: Olmedo 401 A y boyaca **Telf:** 2400057

Paciente: JANINA ORTIZ ROSALES

Ruc: 1760004650001

Fecha:

Cédula: 1307452209

SUBTOTAL 0%	\$12.3420
SUBTOTAL 15%	\$0.0000
DESCUENTO	\$0.0000
SUBTOTAL	\$12.3420
IVA	\$0.0000
VALOR TOTAL	\$12.3420

Firma Auton

FARMACIA
PRESTADOR EXTERNO
Dr. Carlos Robles Medranda

Recibi Conforme:

INGRESO DE ORDENES DE FARMACIA

CONS.EXT. GYE-NORTE

IORD010 25/08/0

515 GASTROENTEROLOGIA (CE)

QPADEV050V 13:05:5

M709060034

ROBLES MEDRANDA CAR

Paciente : C 1307452209 ORTIZ ROSALES JANINA DEL CARMEN H.C. 69105

Médico ...: ROBLES MEDRANDA CARLOS ANTONIO - Gastroenterologí Orden No. 1070486

Seleccione una opción y complete datos requeridos

Indicaciones Generales . . .

F4= +Indicaciones

Código de Despacho: YYD82

OP Item Ordenado

Presentación Inicia desde

Código Cant. Dosis Vía Administ. Frecuencia Dura Fecha Hora Diag

OMEPRAZOL SOLIDO ORAL TAB/CAP/COMP. 20 MG CJ X BLIST(ES)

F 3202004 30 1.000 UND 0 QD 30 D 20250808 1305

Final

F3=Salir Grabando

F18=Reabrir Orden





A. DATOS DEL ESTABLECIMIENTO Y USUARIO / PACIENTE										
INSTITUCION DEL SISTEMA	UNICODIGO	ESTABLECIMIENTO DE SALUD	NÚMERO DE HISTORIA CLÍNICA ÚNICA	NÚMERO DE ARCHIVO						
IESS	26699	DR. CARLOS ANTONIO ROBLES MEDRANDA	1307452209							
PRIMER APELLIDO		SEGUNDO APELLIDO	PRIMER NOMBRE	SEGUNDO NOMBRE	SEXO	EDAD	CONDICIÓN EDAD (MARCAR)			
ORTIZ		ROSALES	JANINA	DEL CARMEN	Femenino	54	H	D	M	A
										x

B. DIAGNÓSTICOS			CIE
Post Operatorio:	1	GASTRITIS CRONICA, NO ESPECIFICADA	K295

C. PROCEDIMIENTO		Electiva	X	Emergencia		Urgencia	
Proyectado:	GASTRITIS CRONICA, NO ESPECIFICADA						
Realizado:	GASTRITIS CRONICA, NO ESPECIFICADA						

D. INTEGRANTES DEL EQUIPO QUIRÚRGICO			
Cirujano 1:	Dr. ROBLES MEDRANDA CARLOS ANTONIO	Instrumentista:	
Cirujano 2:		Circulante:	
Primer Ayudante:		Anestesiologo/a:	Dr(a). ARRIETA BRICEÑO ANGELICA MARIA
Segundo Ayudante:		Ayudante Anestesia:	
Tercer Ayudante:		Otros:	

E. TIPO ANESTESIA	General		Regional		Sedación	X	Otros	

F. TIEMPOS QUIRÚRGICOS					
FECHA DE OPERACIÓN	DIA	MES	AÑO	HORA DE INICIO	HORA DE TERMINACION
	16	10	2025	14:00:00	14:30:00
Dieresis:					
Exposición y Exploración:					
Hallazgos Quirúrgicos:					
-GASTROPATIA ENDOSCÓPICA ERITEMATOSA DE ANTRO					
Procedimiento Quirúrgico:					
BAJO ANESTESIA SE INTRODUCE VIDEOENDOSCOPIO POR VIA ORAL. EL ESOFAGO ESTA NORMAL. EL CAMBIO MUCOSO SE SITUA A LOS 38 CMS DE LOS INCISIVOS. EL ESTOMAGO MUESTRA EL TECHO NORMAL, EL CUERPO NORMAL. EL ANTRO PRESENTA ERITEMA. EL BULBO ESTA NORMAL. LA SEGUNDA PORCION SIN LESIONES. SE TOMA BIOPSIA CON Pinza de Biopsia Estandar 2.3mm, Long 2300, S/ Aguja canal de trabajo 2.8 . Estéril. DescartableDE ANTRO (2) Y CUERPO (2).					

G. COMPLICACIONES DEL PROCEDIMIENTO QUIRÚRGICO

NO

Pérdida Sanguínea total:

ml

Muestra:

Descripción:

H. EXÁMENES HISTOPATOLÓGICOS

Transquirúrgico:

Biopsia por congelación:

SI

NO

Resultado:

Patólogo que reporta:

Histopatológico:

SI

x

NO

Muestra :

I. DIAGRAMA DEL PROCEDIMIENTO



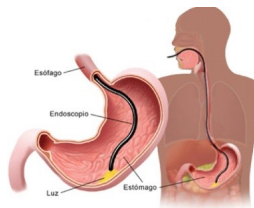

J. DATOS DEL PROFESIONAL RESPONSABLE

NOMBRE Y APELLIDOS	ESPECIALIDAD	FIRMA	SELLO Y NÚMERO DE DOCUMENTO DE IDENTIFICACIÓN
Dr. ROBLES MEDRANDA CARLOS ANTONIO	GASTROENTEROLOGO		Dr. ROBLES MEDRANDA CARLOS ANTONIO GASTROENTEROLOGO cedula No. 1307189140

A. DATOS DEL ESTABLECIMIENTO Y USUARIO / PACIENTE

INSTITUCION DEL SISTEMA				ESTABLECIMIENTO DE SALUD				NÚMERO DE HISTORIA CLÍNICA ÚNICA				NÚMERO DE ARCHIVO									
IESS				DR. CARLOS ANTONIO ROBLES MEDRANDA				1307452209													
PRIMER APELLIDO				SEGUNDO APELLIDO		PRIMER NOMBRE		SEGUNDO NOMBRE		SEXO	EDAD	CONDICIÓN EDAD (MARCAR)									
ORTIZ				ROSALES		JANINA		DEL CARMEN		Femenino	54	H	D	M	A						
FECHA	2025-10-16		TALLA	0		PESO KG	0		IMC			GRUPO Y FACTOR				CONSENTIMIENTO INFORMADO		SI		NO	

B. SERVICIO Y PRIORIDAD DE ATENCION

DIAGNÓSTICO PREOPERATORIO				CIE			CIRUGÍA PROPUESTA		ENDOSCOPIA DIGESTIVA ALTA + BIOPSIA				ESPECIALIDAD	PRIORIDAD	EMERGENTE	
DIAGNÓSTICO POSTOPERATORIO		GASTRITIS CRONICA, NO ESPECIFICADA		CIE	K295		CIRUGÍA REALIZADA		ENDOSCOPIA DIGESTIVA ALTA + BIOPSIA				GASTROENTEROLOGO		URGENTE	
ANESTESIOLOGO	ANGELICA MARIA ARRIETA BRICEÑO			AYUDANTE (S)		VERENA ELIZABETH TANDAZO VALAREZO		INSTRUMENTISTA		TANIA ELIZABETH VILLAFUERTE LOOR		QUIRÓFANO	ELECTIVO		X	
CIRUJANO	CARLOS ANTONIO ROBLES MEDRANDA			AYUDANTE (S)				CIRCULANTE								
OTROS																

C. SERVICIO Y PRIORIDAD DE ATENCION

CABEZA		ÓRGANOS		CUELLO		COLUMNA		TÓRAX		ABDÓMEN	X	PELVIS		EXT.SUPERIORES		EXT.INFERIORES		PERINEAL	
--------	--	---------	--	--------	--	---------	--	-------	--	---------	---	--------	--	----------------	--	----------------	--	----------	--

D. REGISTRO TRANSANESTÉSICO

GASES	HORA	9	15	30	45	I	15	30	45	I	15	30	45	I	15	30	45	I	15	30	45	I	15
T.A.	MAX	220																					
	MIN	21																					
PULSO		40																					
INDUCCIÓN		38																					
INCISION		36																					
F.N. ANESTESIA		36																					
CAPNOGRAFIA		36																					
TEMPERATURA		34																					
PVC		32																					
RESPIRACIÓN		32																					
ESPONTÁNEA		30																					
ASISTIDA		30																					
CONTROLADA		26																					
TORNIQUETE		26																					
PULSOXIMETRO		26																					
CAPNOGRAFIA		26																					
POSICIÓN																							

E. DROGAS ADMINISTRADAS

1	FENTANILO: 100MCG			2	LIDOCAINA AL 2%: 30MG			3	PROPOFOL: 400MG			4	ONDANSETRON: 8MG		
5	OMEPRAZOL: 40MG			6				7				8			
9				10				11				12			
13				14				15				16			

F. TÉCNICA ANESTÉSICA

GENERAL										REGIONAL										SEDO - ANALGESIA														
SISTEMA					APARATO					ASEPSIA CON					HABÓN CON																			
ABIERTO		CERRADO		X	SEMICERRADO		CIRCUITO CIRCULAR			UNIDIRECCIONAL		LOCAL ASISTIDA			INTRAVENOSA																			
MANEJO DE VÍA AÉREA										TRONCULAR																								
MASCARA FACIAL				X	SUPRAGLOTICA					TRAQUEOTOMO			BLOQUEO DE NERVI						NÚMERO DE INTENTOS															
INTUBACIÓN										BLOQUEO DE PLEXO										NÚMERO DE INTENTOS														
NASAL				ORAL	X	SUBMENTONEANA			VISION DIRECTA		A CIEGAS		ANESTÉSICO LOCAL			COADYUVANTE																		
TIPO DE TUBO										TIPO DE AGUJA										EQUIPO														
CONVENCIONAL				PREFORMADO ORAL					PREFORMADO NASAL			REFORZADO		NEUROAXIAL																				
DOBLE LUMEN		DIÁMETRO		7	BALÓN	SI	X	NO	TAPONAMIENTO			SI	NO	RAQUIDEA				EPIDURAL			CAUDAL				CATETER									
EQUIPO DE INTUBACION										TIPO DE AGUJA										NUMERO DE AGUJA				N° DE INTENTOS										
CORMACK		I				II	X	III			IV			NUMERO INTENTOS		1	BORBOTAJE		SI	NO				ACCESO		MEDIAL		LATERAL	SITIO DE PUNCIÓN					
INDUCCION					MANTENIMIENTO					DERMATOMA					POSICIÓN																			
INHALATORIA		INTRAVENOSA		X	INHALATORIA			INTRAVENOSA		BALANCEADA		X											1		2		3		4		5		6	

G. ACCESOS VASCULARES

TIPO			CALIBRE		SITIO		DEXTrosa 5%			SANGRE			SANGRADO		
IV PERIFÉRICO 1			20		Miembro superior izquierdo		DEXTrosa 10%			PLASMA			DIURESIS		
IV PERIFÉRICO 2							DEXTrosa 50%			PLAQUETAS			OTROS		
IV PERIFÉRICO 3							DEXTrosa EN SS			CRIOPRECIPITADOS					
IV CENTRAL							SS 0.9%			500			TOTAL		
INTRA ARTERIAL							LACTO RINGER								
OTRO							EXPANSORES						BALANCE		

J. DATOS DEL RECIENTE NACIDO

APGAR								FETO MUERTO								1 MINUTO		5 MINUTOS		10 MINUTOS		K. TIEMPOS TRANSCURRIDOS									
																						DURACION ANESTESIA				00:30:00		DURACION CIRUGIA		00:30:00	

SNS-MSP/HCU-form. 018A/2021

TRANSANESTÉSICO (2)

L. TECNICAS ESPECIALES

HEMODILUCIÓN

AUTOTRANSFUSIÓN

HIPOTENSIÓN

HIPOTERMIA

CIRCULACIÓN EXTRACOPÓREA

M. MANTENIMIENTO TEMPERATURA CORPORAL

MANTA TERMICA

CALENTAMIENTO DE FLUIDOS

OTROS

N. INCIDENTES

ACTIVIDAD ELÉCTRICA SIN PULSO

ARRITMIA

ASISTOLIA

TRMBOEMBOLIA

HIPERTERMIA MALIGNA

ANAFILAXIA

ISQUEMIA MIOCÁRDICA

NEUMOTÓRAX

BRONCOESPASMO

DESPERTAR PROLONGADO

EMBOLIA AÉREA VENOSA

LARINGOESPASMO

DIFICULTAD DE LA TÉCNICA

OTROS

O. RESULTADO DE EXÁMENES DE LABORATORIO

HORA

pH

PO2

PCO2

HCO3

EB

SAT. O2

LACTATO

GLUCOSA

Na

K

Cl

HCTO

HB

OTRO

1

2

3

4

5

6

7

8

9

10

P. OBSERVACIONES

PACIENTE PASA A SALA DE RECUPERACIÓN EN CONDICIONES ESTABLES

Q. CONDICIONES DE EGRESO

CONDICIONES AL SALIR

EXTUBADO

INTUBADO

CONDUCTIDO A

UNIDAD DE CUIDADOS POST ANESTÉSICO

X

UNIDAD DE CUIDADOS INTENSIVOS

CRÍTICOS DE EMERGENCIA

MORGUE

CONSTANTES VITALES DE ENTREGA

TA

108/70mmhg

FC

75

FR

14

SAT.O2

99

T°

R. DATOS DEL PROFESIONAL RESPONSABLE

HORA

14:30:00

NOMBRE Y APELLIDO DEL PROFESIONAL

ARRIETA BRICEÑO ANGELICA MARIA

FIRMA

Angelica H. Arrieta B.

SELLO Y CÓDIGO

Dra. ARRIETA BRICEÑO ANGELICA MARIA
ANESTESIOLOGIA
Cedula No. 1759345422

SNS-MSP/HCU-form. 018A/2021

TRANSANESTÉSICO (2)

Paciente:	ORTIZ ROSALES JANINA DEL CARMEN	Edad:	54 años	Identificacion:	1307452209
Procedimiento:	ENDOSCOPIA DIGESTIVA ALTA + BIOPSIA				
Referido por:	IESS/CONSULTORIO	Fecha:	16/10/2025		



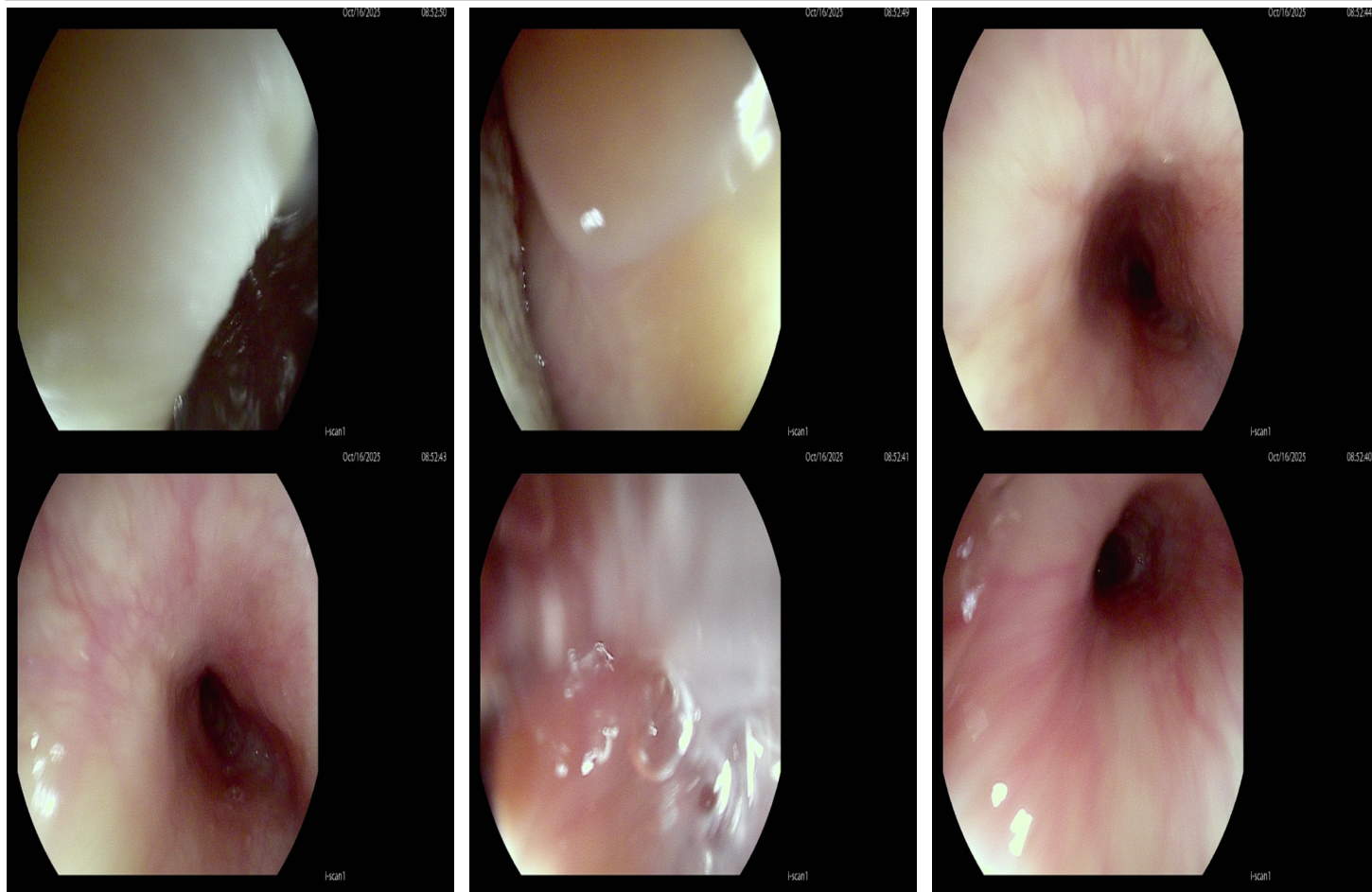

Hallazgos

BAJO ANESTESIA SE INTRODUCE VIDEOENDOSCOPIO POR VIA ORAL. EL ESOFAGO ESTA NORMAL. EL CAMBIO MUCOSO SE SITUA A LOS 38 CMS DE LOS INCISIVOS. EL ESTOMAGO MUESTRA EL TECHO NORMAL. EL CUERPO NORMAL. EL ANTRO PRESENTA ERITEMA. EL BULBO ESTA NORMAL. LA SEGUNDA PORCION SIN LESIONES. SE TOMA BIOPSIA CON PINZA DESCARTABLE DE ANTRO (2) Y CUERPO (2).

Conclusiones

GASTROPATIA ENDOSCOPICA ERITEMATOSA DE ANTRO

Dr. Carlos Antonio Robles Medranda
GASTROENTEROLOGO
C.I 1307189140

CARLOS ANTONIO ROBLES MEDRANDA

A. DATOS DEL ESTABLECIMIENTO Y USUARIO / PACIENTE

INSTITUCION DEL SISTEMA		UNICODIGO	ESTABLECIMIENTO DE SALUD		NÚMERO DE HISTORIA CLÍNICA ÚNICA				NÚMERO DE ARCHIVO								
IESS		26699	DR. CARLOS ANTONIO ROBLES MEDRANDA		1307452209												
PRIMER APELLIDO		SEGUNDO APELLIDO		PRIMER NOMBRE		SEGUNDO NOMBRE		FECHA DE NACIMIENTO		SEXO		EDAD		CONDICIÓN EDAD (MARCAR)			
														H	D	M	A
ORTIZ		ROSALES		JANINA		DEL CARMEN		1972-07-20		Femenino		54					X

B. DATOS DEL SERVICIO Y PRIORIDAD

SERVICIO				ESPECIALIDAD		PRIORIDAD			HORA DE TOMA	FECHA DE TOMA		
EMERGENCIA		CONSULTA EXTERNA		HOSPITALIZACIÓN		GASTROENTEROLOGO	URGENTE		RUTINA	X		16/10/2025

C. ESTUDIO SOLICITADO

HISTOPATOLOGÍA	X	CITOLOGÍA		REVISIÓN DE LAMINILLAS		TRANSOPERATORIO		OTROS TIPO DE ESTUDIO:	
DESCRIPCIÓN Se toma biopsia de ANTRO, CUERPO, POLIPO DE COLON, BIOPSIAS DE COLON									

D. RESUMEN CLÍNICO

REGISTRAR DE MANERA OBLIGATORIA TODOS LOS CAMPOS

CUADRO CLÍNICO	PACIENTE FEMENINO DE 53 AÑOS DE EDAD , ANTECEDENTE DE GAVE + COAGULACION PLASTA ARGON 2016 , REFIERE CUADRO POR EPIGASTRALGIA , PIROSIS , DISTENSION ABDOMINAL , GASES ABUNDANTES , ALTERACION DEL HABITO EVACUATORIO CON TENDENCIA A ESTRENIMIENTO , REFIERE ESPORADICAMENTE SANGRADO EN POCA CANTIDAD EN LA DEPOSICION POSTERIOR AL ASEO , NO PERDIDA DE PESO . EDA: 2019 EDA + ECTASIAS VASCULARES ANTRALES (GAVE) COAGULACION CON LASER ARGON PLASMA APP: HTA APF: NO REFIERE APQX: CESAREA X2 ALERGIAS: NO LABORATORIOS PRE QUIRURGICOS OK RIESGO QUIRÚRGICO I/IV,									
RESULTADOS DE LABORATORIO										
DATOS DE IMAGEN										
TRATAMIENTO										
PROCEDIMIENTO REALIZADO PARA OBTENCIÓN MUESTRA		ENDOSCOPIA DIGESTIVA ALTA + BIOPSIA								

E. DIAGNOSTICOS

E. DIAGNOSTICOS		PRE=PRESUMTIVO DEF=DEFINITIVO		CIE	PRE	DEF	F. MUESTRA O PIEZA / NUMERO	DESCRIBIR EL ORIGEN Y NUMERO DE MUESTRAS ENVIADAS		
1.	GASTRITIS CRONICA, NO ESPECIFICADA			K295		X	ANTRO			
2.							CUERPO			
3.							POLIPO DE COLON			
4.							POLIPO DE COLON			
5.							BIOPSIAS DE COLON			

G. DATOS BÁSICOS PARA CITOLOGÍA VAGINAL

MATERIAL						ANTICONCEPCIÓN				TERAPIA HORMONAL	EDAD DE:			PARIDAD				FECHAS		
ENDOCERVIX	EXOCERVIX	VAGINAL	ENDOMETRIAL	OTROS	NINGUNA	HORMONAL	DIU	LIGADURA	OTRO		MENARQUIA	MENOPAUSIA	INICIO DE RELACIONES SEXUALES	GESTACIONES	PARTOS	ABORTOS	CESÁREAS	ÚLTIMA MENSTRUACIÓN	ÚLTIMO PARTO	ÚLTIMA CITOLOGÍA
DESCRIPCIÓN MACROSCÓPICA																		DIAGNÓSTICO DE ÚLTIMA CITOLOGÍA:		

H. BIOLOGÍA MOLECULAR Y GENÉTICA

I. DATOS DEL PROFESIONAL RESPONSABLE

FECHA (aaaa-mm-dd)	HORA DE SOLICITUD (hh:mm)	PRIMER NOMBRE	PRIMER APELLIDO	SEGUNDO APELLIDO	
2025-10-16	08:03:37	JUAN	ALCIVAR	VASQUEZ	
NÚMERO DE DOCUMENTO DE IDENTIFICACIÓN		FIRMA		SELLO	
1306579234				Dr(a). ALCIVAR VASQUEZ JUAN MANUEL GASTROENTEROLOGO MSP No. 1306579234	
FECHA DE RECEPCIÓN (aaaa-mm-dd)	HORA DE RECEPCIÓN (hh:mm)	NOMBRE Y APELLIDO DE LA PERSONA QUIEN ENTREGA LA MUESTRA		NOMBRE Y APELLIDO DE LA PERSONA QUIEN RECIBE LA MUESTRA	CÓDIGO INTERNO DE MUESTRA

A. DATOS DEL ESTABLECIMIENTO Y USUARIO / PACIENTE

INSTITUCION DEL SISTEMA	UNICODIGO	ESTABLECIMIENTO DE SALUD		NÚMERO DE HISTORIA CLÍNICA ÚNICA			NÚMERO DE ARCHIVO			
IESS	26699	DR. CARLOS ANTONIO ROBLES MEDRANDA		1307452209						
PRIMER APELLIDO		SEGUNDO APELLIDO	PRIMER NOMBRE	SEGUNDO NOMBRE	SEXO	EDAD	CONDICIÓN EDAD (MARCAR)			
							H	D	M	A
ORTIZ		ROSALES	JANINA	DEL CARMEN	Femenino	54		20	07	1972

B. DATOS DEL SERVICIO

ESTABLECIMIENTO DE SALUD SOLICITANTE	PROFESIONAL SOLICITANTE	ESPECIALIDAD	CÓDIGO INTERNO DE MUESTRA DE ANATOMÍA PATOLÓGICA
ROBLES MEDRANDA CARLOS ANTONIO	ROBLES MEDRANDA CARLOS ANTONIO	GASTROENTEROLOGO	13243

C. DESCRIPCIÓN MACROSCÓPICA

ANTRO. SE RECIBE 1 FRAGMENTO DE 0.3CM, BLANQUECINO BLANDO. SE PROCESA TODO EN UN CASETE.

NOMBRE DEL PROFESIONAL RESPONSABLE DE LA MACROSCOPIA JOHN MARCELL ORTEGA CEDEÑO

C. DESCRIPCIÓN MICROSCÓPICA

LOS CORTES HISTOLÓGICOS PRESENTAN UNA MUCOSA GÁSTRICA CON UN INFILTRADO INFLAMATORIO LEVE CONFORMADO POR LINFOCITOS Y POCAS CÉLULAS PLASMÁTICAS EN LA LÁMINA PROPIA. LA LÁMINA PROPIA GLÁNDULAS TIENEN CAMBIOS REACTIVOS MODERADOS SIN ATIPIAS. NO SE EVIDENCIAN CÚMULOS LINFÓIDES. NO SE OBSERVAN MICROORGANISMOS EN LAS FOVEOLAS. NO SE EVIDENCIAN CAMBIOS NEOPLÁSICOS EN LA MUESTRA.

NOMBRE DEL PROFESIONAL RESPONSABLE DE LA MICROSCOPIA JOHN MARCELL ORTEGA CEDEÑO

E. INFORME DE CITOLOGÍA VAGINAL

CLASIFICACIÓN BETHESDA			NORMAL		LIE BAJO		LIE ALTO		CA			
MUESTRA INADECUADA		HONGOS		ERITROCITOS		FLORA BACTERIANA		HISTIOCITOS		NÚMERO DE MUESTRA		FECHA DE PROCESO
OBSERVACIONES												

F. DIAGNÓSTICO

- GASTRITIS CRÓNICA LEVE INACTIVA. - NO SE EVIDENCIAN BACILOS DE H. PYLORI.

G. RECOMENDACIONES

H. DATOS DEL PROFESIONAL RESPONSABLE

FECHA (aaaa-mm-dd)	HORA (hh:mm)	PRIMER NOMBRE	PRIMER APELLIDO	SEGUNDO APELLIDO
2025-10-27		JOHN	ORTEGA	CEDEÑO
NÚMERO DE DOCUMENTO DE IDENTIFICACIÓN		FIRMA		SELLO
0914336813				 John Marcell Ortega Cedeño ANATOMOPATOLOGO C.I 0914336813

A. DATOS DEL ESTABLECIMIENTO Y USUARIO / PACIENTE

INSTITUCION DEL SISTEMA	UNICODIGO	ESTABLECIMIENTO DE SALUD		NÚMERO DE HISTORIA CLÍNICA ÚNICA			NÚMERO DE ARCHIVO			
IESS	26699	DR. CARLOS ANTONIO ROBLES MEDRANDA		1307452209						
PRIMER APELLIDO		SEGUNDO APELLIDO	PRIMER NOMBRE	SEGUNDO NOMBRE	SEXO	EDAD	CONDICIÓN EDAD (MARCAR)			
							H	D	M	A
ORTIZ		ROSALES	JANINA	DEL CARMEN	Femenino	54		20	07	1972

B. DATOS DEL SERVICIO

ESTABLECIMIENTO DE SALUD SOLICITANTE	PROFESIONAL SOLICITANTE	ESPECIALIDAD	CÓDIGO INTERNO DE MUESTRA DE ANATOMÍA PATOLÓGICA
ROBLES MEDRANDA CARLOS ANTONIO	ROBLES MEDRANDA CARLOS ANTONIO	GASTROENTEROLOGO	13244

C. DESCRIPCIÓN MACROSCÓPICA

CUERPO. SE RECIBE 1 FRAGMENTO DE 0.4CM, BLANQUECINO BLANDO. SE PROCESA TODO EN UN CASETE.

NOMBRE DEL PROFESIONAL RESPONSABLE DE LA MACROSCOPIA JOHN MARCELL ORTEGA CEDEÑO

C. DESCRIPCIÓN MICROSCÓPICA

LOS CORTES HISTOLÓGICOS PRESENTAN UNA MUCOSA GÁSTRICA CON UN INFILTRADO INFLAMATORIO LEVE CONFORMADO POR LINFOCITOS Y POCAS CÉLULAS PLASMÁTICAS EN LA LÁMINA PROPIA. LA LÁMINA PROPIA GLÁNDULAS TIENEN CAMBIOS REACTIVOS MODERADOS SIN ATIPIAS. NO SE EVIDENCIAN CÚMULOS LINFÓIDES. NO SE OBSERVAN MICROORGANISMOS EN LAS FOVEOLAS. NO SE EVIDENCIAN CAMBIOS NEOPLÁSICOS EN LA MUESTRA.

NOMBRE DEL PROFESIONAL RESPONSABLE DE LA MICROSCOPIA JOHN MARCELL ORTEGA CEDEÑO

E. INFORME DE CITOLOGÍA VAGINAL

CLASIFICACIÓN BETHESDA			NORMAL		LIE BAJO		LIE ALTO		CA				
MUESTRA INADECUADA		HONGOS		ERITROCITOS		FLORA BACTERIANA		HISTIOCITOS		NÚMERO DE MUESTRA		FECHA DE PROCESO	
OBSERVACIONES													

F. DIAGNÓSTICO

- GASTRITIS CRÓNICA LEVE INACTIVA. - NO SE EVIDENCIAN BACILOS DE H. PYLORI.

G. RECOMENDACIONES

H. DATOS DEL PROFESIONAL RESPONSABLE

DATOS DEL PROFESIONAL RESPONSABLE				
FECHA (aaaa-mm-dd)	HORA (hh:mm)	PRIMER NOMBRE	PRIMER APELLIDO	SEGUNDO APELLIDO
2025-10-27		JOHN	ORTEGA	CEDEÑO
NÚMERO DE DOCUMENTO DE IDENTIFICACIÓN		FIRMA		SELLO
0914336813				 John Marcell Ortega Cedeño ANATOMOPATOLOGO C.I 0914336813

A. DATOS DEL ESTABLECIMIENTO Y USUARIO / PACIENTE

INSTITUCION DEL SISTEMA	UNICODIGO	ESTABLECIMIENTO DE SALUD		NÚMERO DE HISTORIA CLÍNICA ÚNICA			NÚMERO DE ARCHIVO			
IESS	26699	DR. CARLOS ANTONIO ROBLES MEDRANDA		1307452209						
PRIMER APELLIDO		SEGUNDO APELLIDO	PRIMER NOMBRE	SEGUNDO NOMBRE	SEXO	EDAD	CONDICIÓN EDAD (MARCAR)			
							H	D	M	A
ORTIZ		ROSALES	JANINA	DEL CARMEN	Femenino	54		20	07	1972

B. DATOS DEL SERVICIO

ESTABLECIMIENTO DE SALUD SOLICITANTE	PROFESIONAL SOLICITANTE	ESPECIALIDAD	CÓDIGO INTERNO DE MUESTRA DE ANATOMÍA PATOLÓGICA
ROBLES MEDRANDA CARLOS ANTONIO	ROBLES MEDRANDA CARLOS ANTONIO	GASTROENTEROLOGO	13245

C. DESCRIPCIÓN MACROSCÓPICA

POLIPO DE COLON. SE RECIBE 1 FRAGMENTO DE 0.3CM, BLANQUECINO BLANDO. SE PROCESA TODO EN UN CASETE.

NOMBRE DEL PROFESIONAL RESPONSABLE DE LA MACROSCOPIA	JOHN MARCELL ORTEGA CEDEÑO
--	----------------------------

C. DESCRIPCIÓN MICROSCÓPICA

LOS CORTES HISTOLÓGICOS PRESENTAN UNA MUCOSA DE COLON CON CAMBIOS REACTIVOS LEVES A MODERADOS. SE ENCUENTRAN CAMBIOS GLANDULARES CON DILATACIÓN Y DISTORSIÓN LEVE CONFORMADO POR CÉLULAS DE NÚCLEOS HIPERCROMÁTICOS, CON PÉRDIDA LEVE DE POLARIDAD Y CAMBIOS EN LA CONFIGURACIÓN DE LA MUCINA INTRACITOPLASMÁTICA.

NOMBRE DEL PROFESIONAL RESPONSABLE DE LA MICROSCOPIA	JOHN MARCELL ORTEGA CEDEÑO
--	----------------------------

E. INFORME DE CITOLOGÍA VAGINAL

CLASIFICACIÓN BETHESDA			NORMAL		LIE BAJO		LIE ALTO		CA				
MUESTRA INADECUADA		HONGOS		ERITROCITOS		FLORA BACTERIANA		HISTIOCITOS		NÚMERO DE MUESTRA		FECHA DE PROCESO	
OBSERVACIONES													

F. DIAGNÓSTICO

- ADENOMA TUBULAR CON DISPLASIA DE BAJO GRADO.

G. RECOMENDACIONES

H. DATOS DEL PROFESIONAL RESPONSABLE

FECHA (aaaa-mm-dd)	HORA (hh:mm)	PRIMER NOMBRE	PRIMER APELLIDO	SEGUNDO APELLIDO
2025-10-27		JOHN	ORTEGA	CEDEÑO
NÚMERO DE DOCUMENTO DE IDENTIFICACIÓN	FIRMA	SELLO		
0914336813		 John Marcell Ortega Cedeño ANATOMOPATOLOGO C.I 0914336813		

A. DATOS DEL ESTABLECIMIENTO Y USUARIO / PACIENTE									
INSTITUCION DEL SISTEMA	UNICODIGO	ESTABLECIMIENTO DE SALUD	NÚMERO DE HISTORIA CLÍNICA ÚNICA	NÚMERO DE ARCHIVO					
IESS	26699	DR. CARLOS ANTONIO ROBLES MEDRANDA	1307452209						
PRIMER APELLIDO	SEGUNDO APELLIDO	PRIMER NOMBRE	SEGUNDO NOMBRE	SEXO	EDAD	CONDICIÓN EDAD (MARCAR)			
ORTIZ	ROSALES	JANINA	DEL CARMEN	Femenino	54	H	D	M	A
							20	07	1972

B. DATOS DEL SERVICIO			
ESTABLECIMIENTO DE SALUD SOLCITANTE	PROFESIONAL SOLICITANTE	ESPECIALIDAD	CÓDIGO INTERNO DE MUESTRA DE ANATOMÍA PATOLÓGICA
ROBLES MEDRANDA CARLOS ANTONIO	ROBLES MEDRANDA CARLOS ANTONIO	GASTROENTEROLOGO	13246

C. DESCRIPCIÓN MACROSCÓPICA	
POLIPO DE COLON. SE RECIBE 1 FORMACION POLIPOIDE QUE MIDE 1.2CM, PARDO GRISACEO CON BASE DE 0.3CM. SE PROCESA 3 CORTES, 1 CASETE.	
NOMBRE DEL PROFESIONAL RESPONSABLE DE LA MACROSCOPIA	JOHN MARCELL ORTEGA CEDEÑO

C. DESCRIPCIÓN MICROSCÓPICA	
LOS CORTES HISTOLÓGICOS PRESENTAN UNA MUCOSA DE COLON CON CAMBIOS REACTIVOS LEVES A MODERADOS. SE ENCUENTRAN CAMBIOS GLANDULARES CON DILATACIÓN Y DISTORSIÓN LEVE CONFORMADO POR CÉLULAS DE NÚCLEOS HIPERCROMÁTICOS, CON PÉRDIDA LEVE DE POLARIDAD Y CAMBIOS EN LA CONFIGURACIÓN DE LA MUCINA INTRACITOPLASMÁTICA. SE ENCUENTRA FOCOS DE NÚCLEOS EN CIGARRO Y PSEUDOESTRATIFICACION.	
NOMBRE DEL PROFESIONAL RESPONSABLE DE LA MICROSCOPIA	JOHN MARCELL ORTEGA CEDEÑO

E. INFORME DE CITOLOGÍA VAGINAL									
CLASIFICACIÓN BETHESDA		NORMAL		LIE BAJO		LIE ALTO		CA	
MUESTRA INADECUADA		HONGOS		ERITROCITOS		FLORA BACTERIANA		HISTIOCITOS	
OBSERVACIONES									

F. DIAGNÓSTICO
- ADENOMA TUBULAR CON FOCOS DE DISPLASIA DE BAJO Y ALTO GRADO. - TALLO DE PÓLIPO LIBRE DE LESIÓN DISPLÁSICA.

G. RECOMENDACIONES

H. DATOS DEL PROFESIONAL RESPONSABLE				
FECHA (aaaa-mm-dd)	HORA (hh:mm)	PRIMER NOMBRE	PRIMER APELLIDO	SEGUNDO APELLIDO
2025-10-27		JOHN	ORTEGA	CEDEÑO
NÚMERO DE DOCUMENTO DE IDENTIFICACIÓN	FIRMA		SELLO	
0914336813			 John Marcell Ortega Cedeño ANATOMOPATOLOGO C.I 0914336813	

A. DATOS DEL ESTABLECIMIENTO Y USUARIO / PACIENTE										
INSTITUCION DEL SISTEMA	UNICODIGO	ESTABLECIMIENTO DE SALUD	NÚMERO DE HISTORIA CLÍNICA ÚNICA	NÚMERO DE ARCHIVO						
IESS	26699	DR. CARLOS ANTONIO ROBLES MEDRANDA	1307452209							
PRIMER APELLIDO		SEGUNDO APELLIDO	PRIMER NOMBRE	SEGUNDO NOMBRE	SEXO	EDAD	CONDICIÓN EDAD (MARCAR)			
							H	D	M	A
ORTIZ		ROSALES	JANINA	DEL CARMEN	Femenino	54		20	07	1972

B. DATOS DEL SERVICIO			
ESTABLECIMIENTO DE SALUD SOLICITANTE	PROFESIONAL SOLICITANTE	ESPECIALIDAD	CÓDIGO INTERNO DE MUESTRA DE ANATOMÍA PATOLÓGICA
ROBLES MEDRANDA CARLOS ANTONIO	ROBLES MEDRANDA CARLOS ANTONIO	GASTROENTEROLOGO	13247

C. DESCRIPCIÓN MACROSCÓPICA	
COLON. SE RECIBEN 2 FRAGMENTOS QUE MIDEN 0.2 Y 0.3CM, BLANQUECINOS BLANDOS. SE PROCESA TODO EN UN CASETE.	
NOMBRE DEL PROFESIONAL RESPONSABLE DE LA MACROSCOPIA	JOHN MARCELL ORTEGA CEDEÑO

C. DESCRIPCIÓN MICROSCÓPICA	
LOS CORTES HISTOLÓGICOS MUESTRAN UNA MUCOSA DE COLON CON INFILTRADO INFLAMATORIO CRÓNICO CONFORMADO POR LINFOCITOS Y EDEMA DE LÁMINA PROPIA. LAS GLÁNDULAS PRESENTAN CAMBIOS DE DILATACIÓN FOCAL E HIPERPLÁSICOS SIN ATIPIAS.	
NOMBRE DEL PROFESIONAL RESPONSABLE DE LA MICROSCOPIA	JOHN MARCELL ORTEGA CEDEÑO

E. INFORME DE CITOLOGÍA VAGINAL									
CLASIFICACIÓN BETHESDA		NORMAL		LIE BAJO		LIE ALTO		CA	
MUESTRA INADECUADA		HONGOS		ERITROCITOS		FLORA BACTERIANA		HISTIOCITOS	
OBSERVACIONES									

F. DIAGNÓSTICO
- PÓLIPO HIPERPLÁSICO.

G. RECOMENDACIONES

H. DATOS DEL PROFESIONAL RESPONSABLE				
FECHA (aaaa-mm-dd)	HORA (hh:mm)	PRIMER NOMBRE	PRIMER APELLIDO	SEGUNDO APELLIDO
2025-10-27		JOHN	ORTEGA	CEDEÑO
NÚMERO DE DOCUMENTO DE IDENTIFICACIÓN		FIRMA		SELLO
0914336813				 John Marcell Ortega Cedeño ANATOMOPATOLOGO C.I 0914336813

A. DATOS DEL ESTABLECIMIENTO USUARIO / PACIENTE									
INSTITUCIÓN DEL SISTEMA	UNICODIGO	ESTABLECIMIENTO DE SALUD		NUMERO DE HISTORIA CLINICA	NUMERO DE ARCHIVO		No.HOJA		
IESS	26699	DR. CARLOS ANTONIO ROBLES MEDRANDA		1307452209					
PRIMER APELLIDO	SEGUNDO APELLIDO	PRIMER NOMBRE	SEGUNDO NOMBRE	SEXO	EDAD	CONDICIÓN EDAD (MARCAR)			
						H	D	M	A
ORTIZ	ROSALES	JANINA	DEL CARMEN	Femenino	54				x

B. EVOLUCIÓN Y PRESCRIPCIONES				
REGISTRAR CON ROJO LA ADMINISTRACIÓN DE FARMACOS Y COLOCACIÓN DE DISPOSITIVOS MÉDICOS FIRMAR AL PIE DE CADA EVOLUCIÓN Y PREESCRIPCIÓN				
1. EVOLUCIÓN			2. PRESCRIPCIONES	
FECHA (aaaa- mm - dd)	HORA (hh:mm)	NOTAS DE EVOLUCIÓN	FARMACOTERAPIA E INDICACIONES(Para enfermería y otro profesional de salud)	ADMINISTR. FARMACOS DISPOSITIVOS
16/10/2025	12:00	PACIENTE FEMENINO DE 53 AÑOS DE EDAD , ANTECEDENTE DE GAVE + COAGULACION PLASTA ARGON 2016 , REFIERE CUADRO POR EPIGASTRALGIA , PIROSIS , DISTENSION ABDOMINAL , GASES ABUNDANTES , ALTERACION DEL HABITO EVACUATORIO CON TENDENCIA A ESTREÑIMIENTO , REFIERE ESPORADICAMENTE SANGRADO EN POCA CANTIDAD EN LA DEPOSICION POSTERIOR AL ASEO , NO PERDIDA DE PESO . EDA: 2019 EDA + ECTASIAS VASCULARES ANTRALES (GAVE) COAGULACION CON LASER ARGON PLASMA APP: HTA APF: NO REFIERE APQX: CESAREA X2 ALERGIAS: NO	1.- CSV 2.- PREPARAR PARA PROCEDIMIENTO 3.- SOL SAL 0,9% 1000cc a 30gts x min 4.-SEGUIR INDICACIONES DE MEDICO RESIDENTE 5.-SE SOLICITA EXAMENES PRE-QUIRURGICOS	
16/10/2025	14:30	PASE A SALA DE RECUPERACION DESPUES DE PROCEDIMIENTO CON SIGNOS VITALES ESTABLES.	1.- BUTIL BROMURO DE HIOSCINBA IV PRN 2.- SEGUIR INDICACIONES	
16/10/2025	15:30	PACIENTE EGRESA DE QUIROFANO ESTABLE HEMODINAMICAMENTE LUEGO DE LA REALIZACION DE ESTUDIOS ENDOSCOPICOS. PCTE EVOLUCIONA FAVORABLEMENTE DESPUES DEL PROCEDIMIENTO. SE MANTIENE ESTABLE HEMODINAMICAMENTE. CLINICAMENTE BIEN. ES DADA DE ALTA, SE EXPLICAN LOS RESULTADOS AL PACIENTE Y ACOMPAÑANTE. SE ENTREGAN INDICACIONES AL ALTA.		



Dr. ROBLES MEDRANDA CARLOS ANTONIO
GASTROENTEROLOGO
cedula No. 1307189140

A. DATOS DEL ESTABLECIMIENTO Y USUARIO / PACIENTE									
INSTITUCIÓN DEL SISTEMA	UNICÓDIGO		ESTABLECIMIENTO DE SALUD	NÚMERO DE HISTORIA CLÍNICA ÚNICA		NÚMERO DE ARCHIVO		No. HOJA	
IESS	26699		DR. CARLOS ANTONIO ROBLES MEDRANDA	1307452209					
PRIMER APELLIDO	SEGUNDO APELLIDO	PRIMER NOMBRE	SEGUNDO NOMBRE	SEXO	EDAD	CONDICIÓN EDAD (MARCAR)			
						D	H	M	A
ORTIZ	ROSALES	JANINA	DEL CARMEN	FEMENINO	54				X

B. RESUMEN DE CUADRO CLINICO

PACIENTE FEMENINO DE 53 AÑOS DE EDAD , ANTECEDENTE DE GAVE + COAGULACION PLASTA ARGON 2016 , REFIERE CUADRO POR EPIGASTRALGIA , PIROSIS , DISTENSION ABDOMINAL , GASES ABUNDANTES , ALTERACION DEL HABITO EVACUATORIO CON TENDENCIA A ESTREÑIMIENTO , REFIERE ESPORADICAMENTE SANGRADO EN POCA CANTIDAD EN LA DEPOSICION POSTERIOR AL ASEO , NO PERDIDA DE PESO .

EDA: 2019 EDA + ECTASIAS VASCULARES ANTRALES (GAVE) COAGULACION CON LASER ARGON PLASMA

APP: HTA

APF: NO REFIERE

APQX: CESAREA X2

ALERGIAS: NO

PACIENTE EGRESA DE QUIROFANO ESTABLE HEMODINAMICAMENTE LUEGO DE LA REALIZACION DE ESTUDIOS ENDOSCOPICOS.

PCTE EVOLUCIONA FAVORABLEMENTE DESPUES DEL PROCEDIMIENTO. SE MANTIENE ESTABLE HEMODINAMICAMENTE. CLINICAMENTE BIEN. ES DADA DE ALTA, SE EXPLICAN LOS RESULTADOS AL PACIENTE Y ACOMPAÑANTE. SE ENTREGAN INDICACIONES AL ALTA.

C. RESUMEN DE EVOLUCIÓN Y COMPLICACIONES

Evolución	Complicación
FAVORABLE	NINGUNA

D. HALLAZGOS RELEVANTES DE EXÁMENES Y PROCEDIMIENTOS DIAGNÓSTICOS

-GASTROPATIA ENDOSCOPICA ERITEMATOSA DE ANTRO

DATOS DEL USUARIO / PACIENTE				
PRIMER APELLIDO	PRIMER NOMBRE	EDAD	NÚMERO DE HISTORIA CLÍNICA ÚNICA	NÚMERO DE ARCHIVO
ORTIZ	JANINA	54	1307452209	

E. RESUMEN DE TRATAMIENTO Y PROCEDIMIENTOS TERAPÉUTICOS
BAJO ANESTESIA SE INTRODUCE VIDEOENDOSCOPIO POR VIA ORAL. EL ESOFAGO ESTA NORMAL. EL CAMBIO MUCOSO SE SITUA A LOS 38 CMS DE LOS INCISIVOS. EL ESTOMAGO MUESTRA EL TECHO NORMAL, EL CUERPO NORMAL. EL ANTRO PRESENTA ERITEMA. EL BULBO ESTA NORMAL. LA SEGUNDA PORCION SIN LESIONES. SE TOMA BIOPSIA CON Pinza de Biopsia Estandar 2.3mm, Long 2300, S/ Aguja canal de trabajo 2.8 . Estéril. Descartable DE ANTRO (2) Y CUERPO (2).

F. INDICACIONES DE ALTA / EGRESO
PRÓXIMO CONTROL

G. DIAGNOSTICO DE ALTA / EGRESO	CIE
DIAGNÓSTICO PRINCIPAL	GASTRITIS CRONICA, NO ESPECIFICADA
CAUSA EXTERNA	

H. CONDICIÓN DE ALTA / EGRESO					VIVO		FALLECIDO	
ALTA MÉDICA	X	DISCAPACIDAD		RETIRO NO AUTORIZADO		DEFUNCIÓN MENOS DE 48 HORAS		DÍAS DE ESTADIA
ALTA VOLUNTARIA				AUTORIZADO		DEFUNCIÓN MAS DE 48 HORAS		DÍAS DE REPOSO

I. MÉDICOS TRATANTES			
NOMBRE Y APELLIDOS		ESPECIALIDAD	SELLO Y NÚMERO DE DOCUMENTO DE IDENTIFICACIÓN DEL PROFESIONAL
1.	Dr. CARLOS ANTONIO ROBLES MEDRANDA	GASTROENTEROLOGO	Dr. ROBLES MEDRANDA CARLOS ANTONIO GASTROENTEROLOGO Cedula No. 1307189140

J. DATOS DEL PROFESIONAL RESPONSABLE				
FECHA	HORA	PRIMER NOMBRE	PRIMER APELLIDO	SEGUNDO APELLIDO
2025-10-16		Dr. CARLOS	ROBLES	MEDRANDA
NÚMERO DE DOCUMENTO DE IDENTIFICACIÓN	FIRMA			SELLO
1307189140				 Dr. ROBLES MEDRANDA CARLOS ANTONIO GASTROENTEROLOGO Cedula No. 1307189140
ELABORADO POR:	Dr. ROBLES MEDRANDA CARLOS ANTONIO		REVISADO POR:	Dr. ROBLES MEDRANDA CARLOS ANTONIO